

SALVATAJE DE MIEMBRO INFERIOR TRAS ANGIOPLASTIA DE EJES DE PIERNA.

  HIPERTENSIÓN

 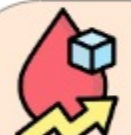 DIABETES MELLITUS

 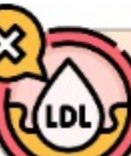 DISLIPEMIA

 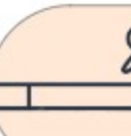 TABACO



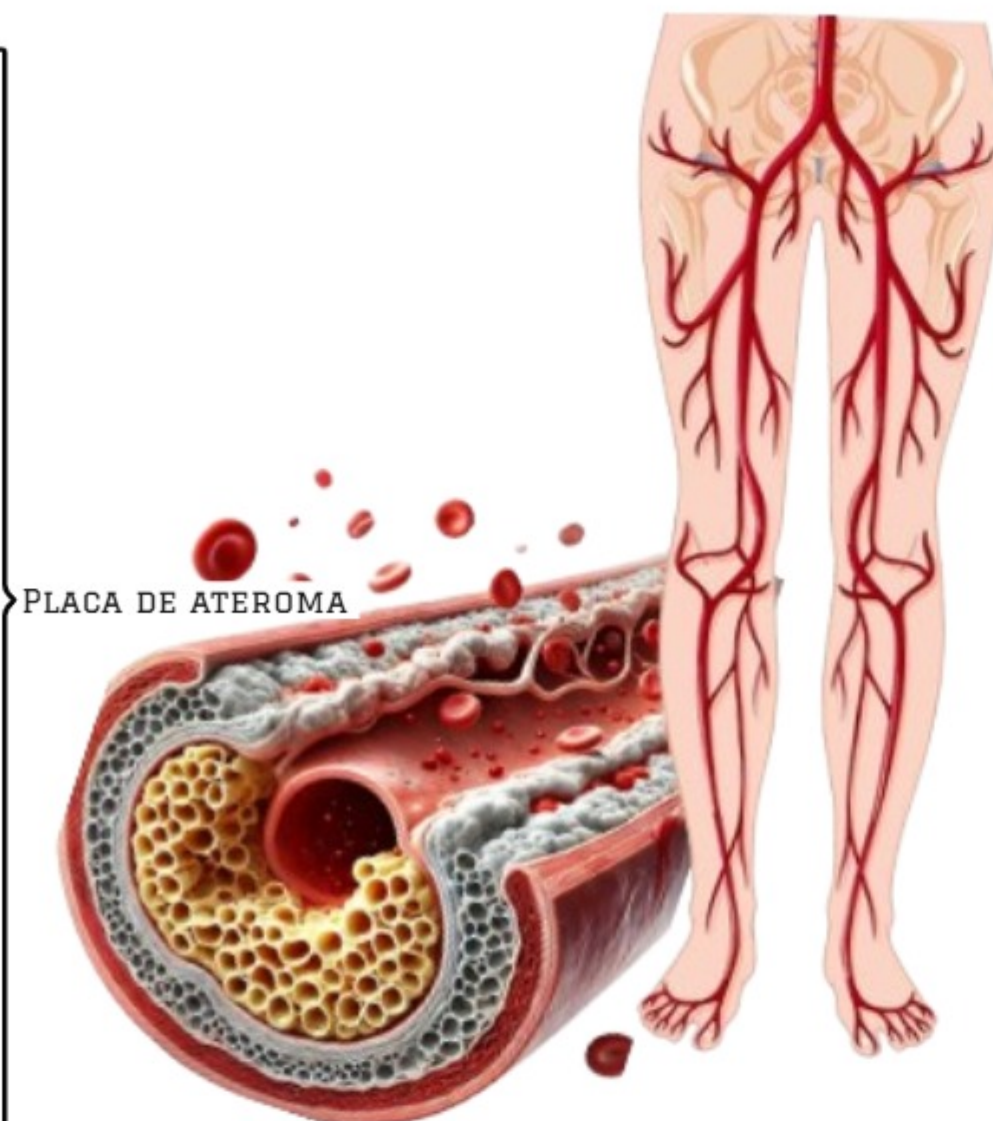

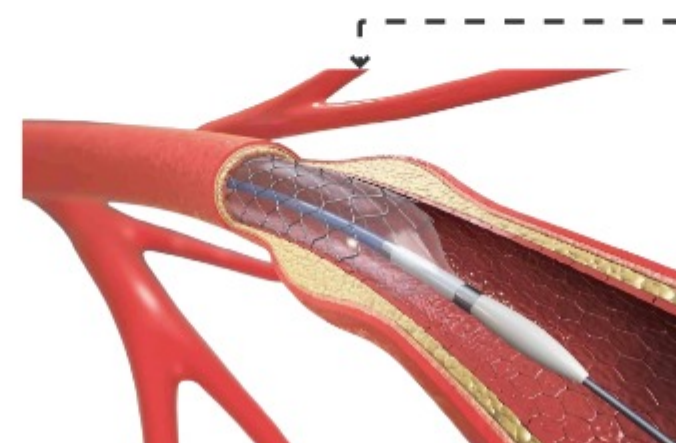

ÉXITO CLÍNICO
72%
CONSERVARON LA
EXTREMIDAD A
LOS 2 AÑOS

84%
SOBREVIDA
GLOBAL A LOS 2
AÑOS

Sobrevida libre de amputación



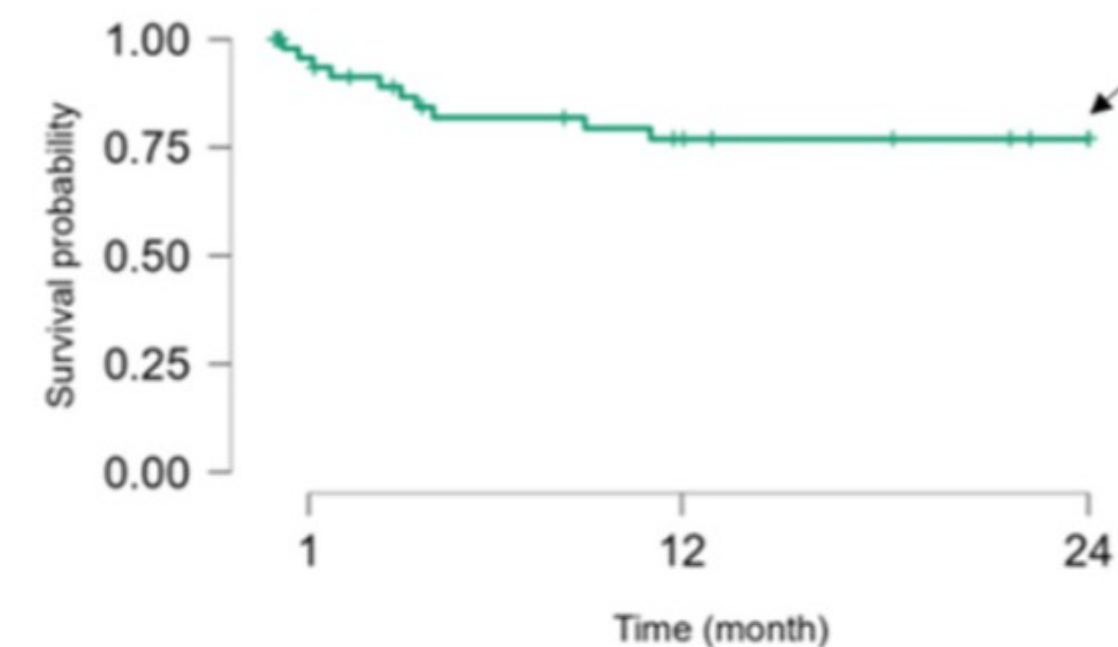

77% libre de amputación.

POBLACION

51 PACIENTES CON CLTI Y REVASCULARIZACIONES
DE EJES DISTALES DE PIERNA

  Centro
Cardiovascular
UNIVERSITARIO

  HOSPITAL DE CLINICAS
Dr. Manuel Quintela