

Bazo supernumerario en *Felix Catus Domesticus*

Dr. MANUEL RODRIGUEZ GONZALEZ

Trabajo del Instituto de Anatomía Patológica y Parasitología

Entregado para su publicación el 7 - XI - 1956.

Al Instituto de referencia llegó un gato para serle realizada la autopsia, pues su propietario sospechaba de que se le hubiera envenenado.

A la abertura de la cavidad abdominal llamó la atención la presencia de dos bazos ubicados muy próximos entre sí y con formas similares entre ambos.

Remitimos dicho material junto con el trozo de mesenterio que los mantenía, al Instituto de Anatomía Normal.

El resultado de dicha consulta es el que se transcribe: "En respuesta a vuestra consulta sobre el material de autopsia de un felino hembra de tres años, remitido a este Instituto, el suscrito expresa que se trata de un caso de *Bazo supernumerario*, llamándole la atención las dimensiones casi iguales a las del bazo de esa especie animal".

Consultados diversos textos, hemos hallado que la duplicidad de éste órgano suele observarse con bastante frecuencia en perros (A. P. 237 de este Instituto), pero en gatos no había sido observado, razón por la cual creemos de interés relatar aquí el hallazgo de esta pieza.

Con respecto al diagnóstico anatómico patológico de este cadáver, diremos que su muerte según consta en el protocolo correspondiente, fué debida a Bronconeumonía doble, endocarditis valvular aguda de tricúspide. Investigación de tóxicos corrientes: negativo.

Por todo lo expuesto puede afirmarse que la duplicidad del órgano influyó poco sobre las causas determinantes de la muerte.

es decir, que el sujeto portador de este bazo supernumerario, no presentó lesiones imputables al órgano mencionado.

En la nota gráfica adjunta se puede apreciar a la izquierda, el bazo de mayor tamaño que se considera el normal y a la derecha, presentando dos pequeños cortes en su pulpa, el bazo supernumerario (Autopsia talón 18130).



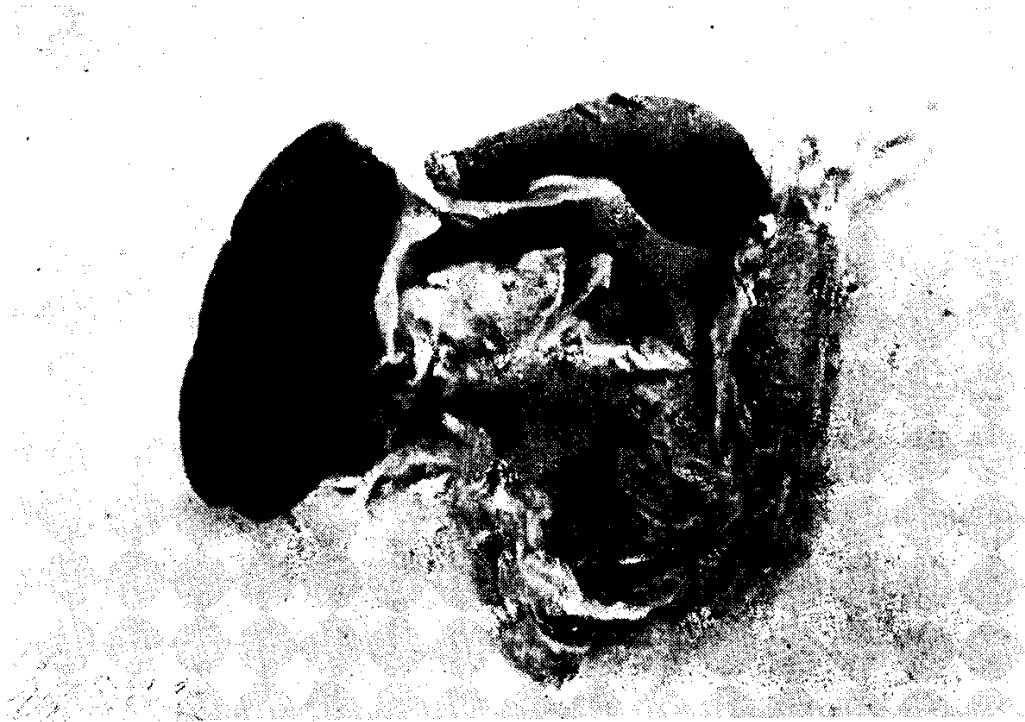

CONCLUSIONES

Se describe un caso de bazo supernumerario hallado en un gato hembra de 3 años.

SUMMARY:

A case is described of a supernumerary spleen found in a female cat of three years of age.

CONCLUSIONS:

On décrit le cas d'une rate surnuméraire trouvée dans un chat F. 3 ans.

BIBLIOGRAFIA CONSULTADA

- 1 — Taruffi C. — Teratología. 1881.
- 2 — Kitt. — Manuale de Anatomía Patológica degli animali domestici. 1931.