Litiasis Masiva del Pancreas en un Bovino

Por A. Cassamagnaghi (hijo)

La infrecuencia del hallazgo de pancreolitos en los animales domésticos, nos induce a exponer el caso observado en la autopsia de un bovino, cuya principal característica consistía en el acúmulo extraordinario de concreciones que obliteraban a la casi totalidad de los canales y canalículos pancreáticos.

Las alteraciones macroscópicas de la glándula se traducían por



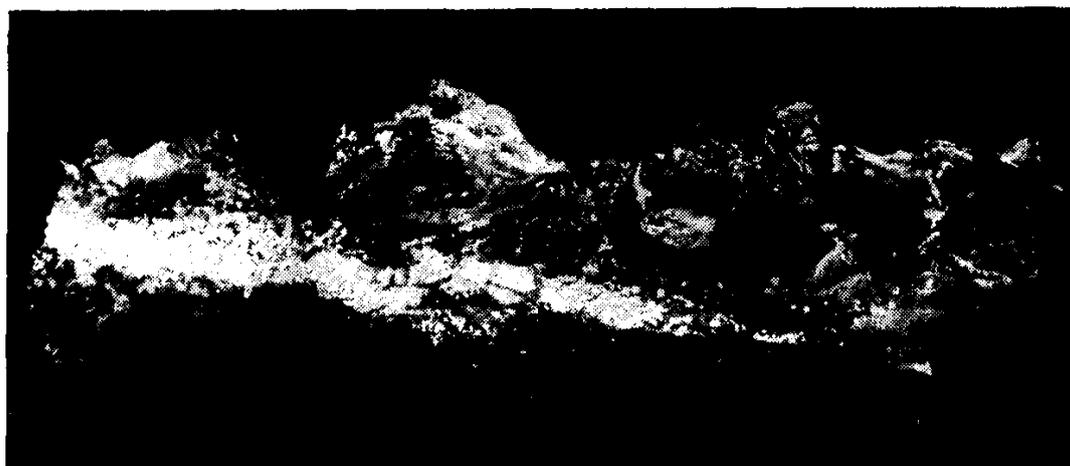

atrofia y por un estado inflamatorio, visible sobre todo en el canal de Wirsung y en sus ramificaciones, debido a la irritación mecánica y a la infección, favorecidas ambas por el crecido número de cálculos.

Estas concreciones, de un color blanco cristalino y de forma esférica como en el caso que describimos, pueden no obstante, presentar un color blanco grisáceo o amarillento, variando su forma de esférica a cúbica o cilíndrica, y pudiendo alcanzar un tamaño máximo aproximado al de una arveja. De consistencia firme, la masa principal del cálculo se halla constituida, según sea su origen, por una substancia cristalina, mineral u orgánica, de naturaleza variable.