

QUISTE HEPÁTICO EN EL FETO DE UN BOVINO

POR EL DOCTOR A. CASSAMAGNAGHI

Durante la inspección de carnes realizada el 25 de Setiembre en el matadero de la Barra de Santa Lucía, constaté el caso siguiente que paso á relatar,



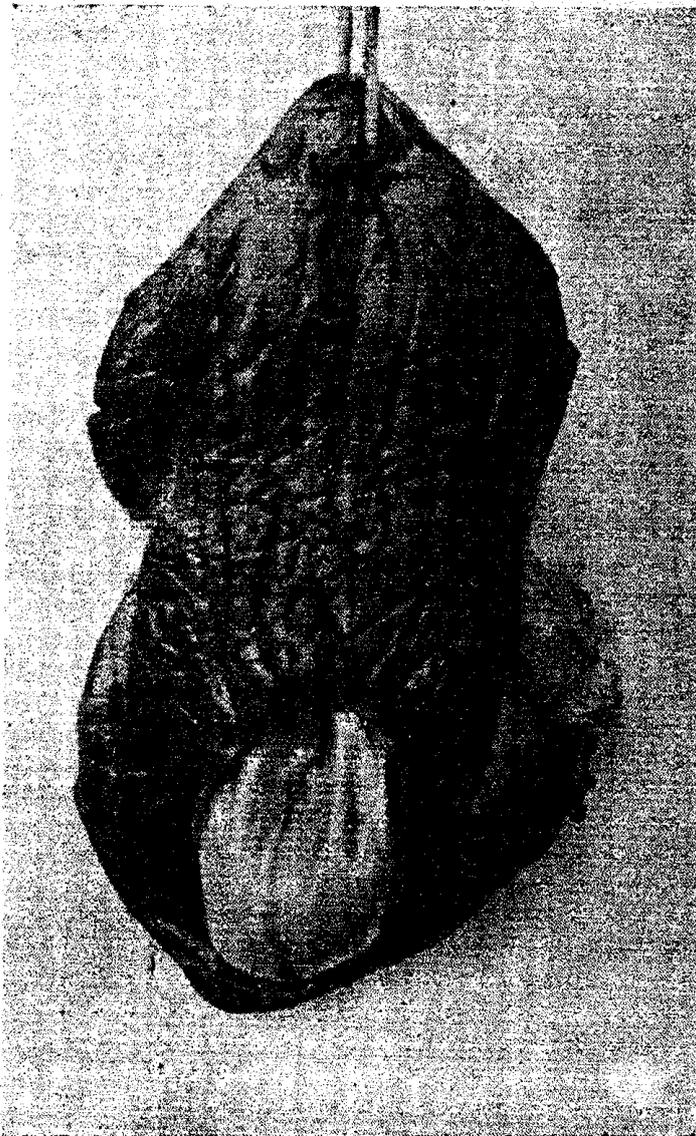

Al ser abierto un feto de bovino, de unos seis meses aproximadamente, encontré que el hígado presentaba un quiste del tamaño de una nuez, localizado en la cara anterior y próximo á

su borde inferior, alojado en una depresión del parénquima como es fácil observar en la fotografía.

La pared del quiste mencionado, extremadamente delgada, dejaba transparentar un líquido claro, sin bilis, que llenaba completamente la vesícula.

Los autores no están de acuerdo sobre las causas de estas anomalías, tendiendo a prevalecer los que las consideran como producidas por una degeneración quística de los conductos biliares.

TRICHINA ESPIRALIS OWEN

POR EL DOCTOR ENRIQUE ANDRADE Y RODRÍGUEZ

En nuestro país era corriente la creencia de que la triquinosis no existía en los cerdos. Hace tiempo sospeché de que esa creencia era simplemente debida a deficiencias en la inspección que sufren los cerdos, máxime si se tiene en cuenta las múltiples probabilidades de importación del parásito, sea por los reproductores comprados en el extranjero, ó sea, lo que creo más probable, la infección por medio de las ratas que pululan en los mataderos y criaderos de cerdos y traídas constantemente al país por barcos venidos de comarcas infectadas. Con el deseo de dilucidar el tópico, me dediqué a la investigación sistemática en carnes procedentes de los mataderos de esta ciudad.

Mis investigaciones fueron retardadas, al principio, por las dificultades de procurarme material en buenas condiciones, hasta que, habiéndolo solicitado de la División de Ganadería ésta, interesada en esclarecer la cuestión a fin de tomar en consecuencia las medidas profilácticas necesarias, me procuró, por medio de sus técnicos, abundante material en buenas condiciones para el examen.

Los resultados fueron inmediatos; a los pocos días encontré