

# *Diagnóstico y Tratamiento de un paciente Periodontal e Integral*

CATEDRA de PERIODONCIA - 2006

Prof. Adj. Dra. Judith Esquenasi

Prof. Asist. Dra. Alicia Batlle

Prof. Asist. Dra. Claudia Capó

## *Datos patronímicos*

**Paciente: J. C. D.**

**Sexo: Masculino**

**Edad: 47 años**

**Ocupación: Empleado**

## *Motivo de consulta*

**Paciente diferido por colega que consulta para realizar un plan de Tratamiento periodontal e integral.**

## *Antecedentes Generales*

\* Alérgico a:   Penicilina  
Novocaína

## *Antecedentes Odontológicos*

\* Traumatismo con intrusión en el 21.

\* Presenta: - Extrusión quirúrgica y  
ferulización (3 días después).



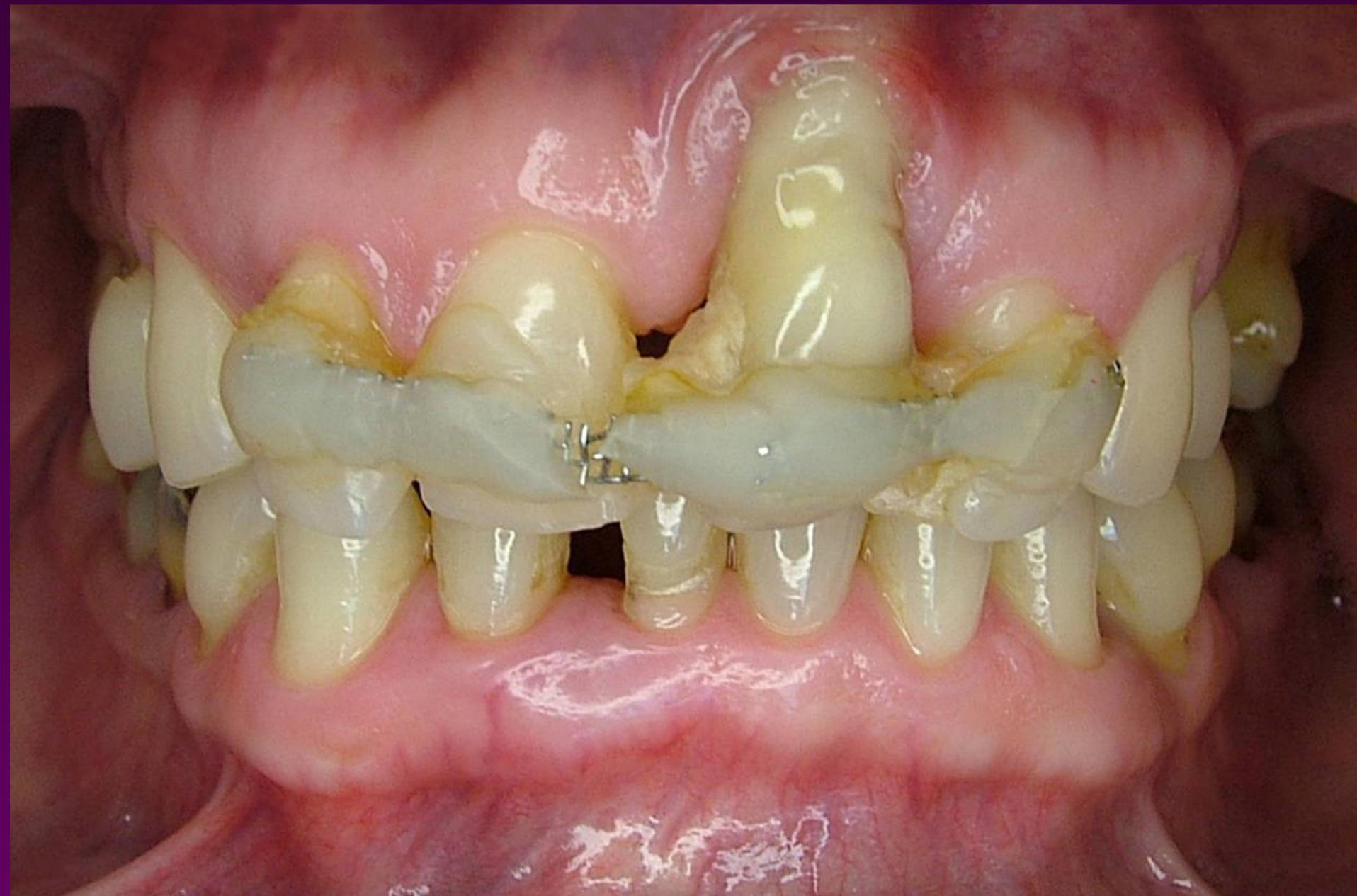

# Periodonto profundo









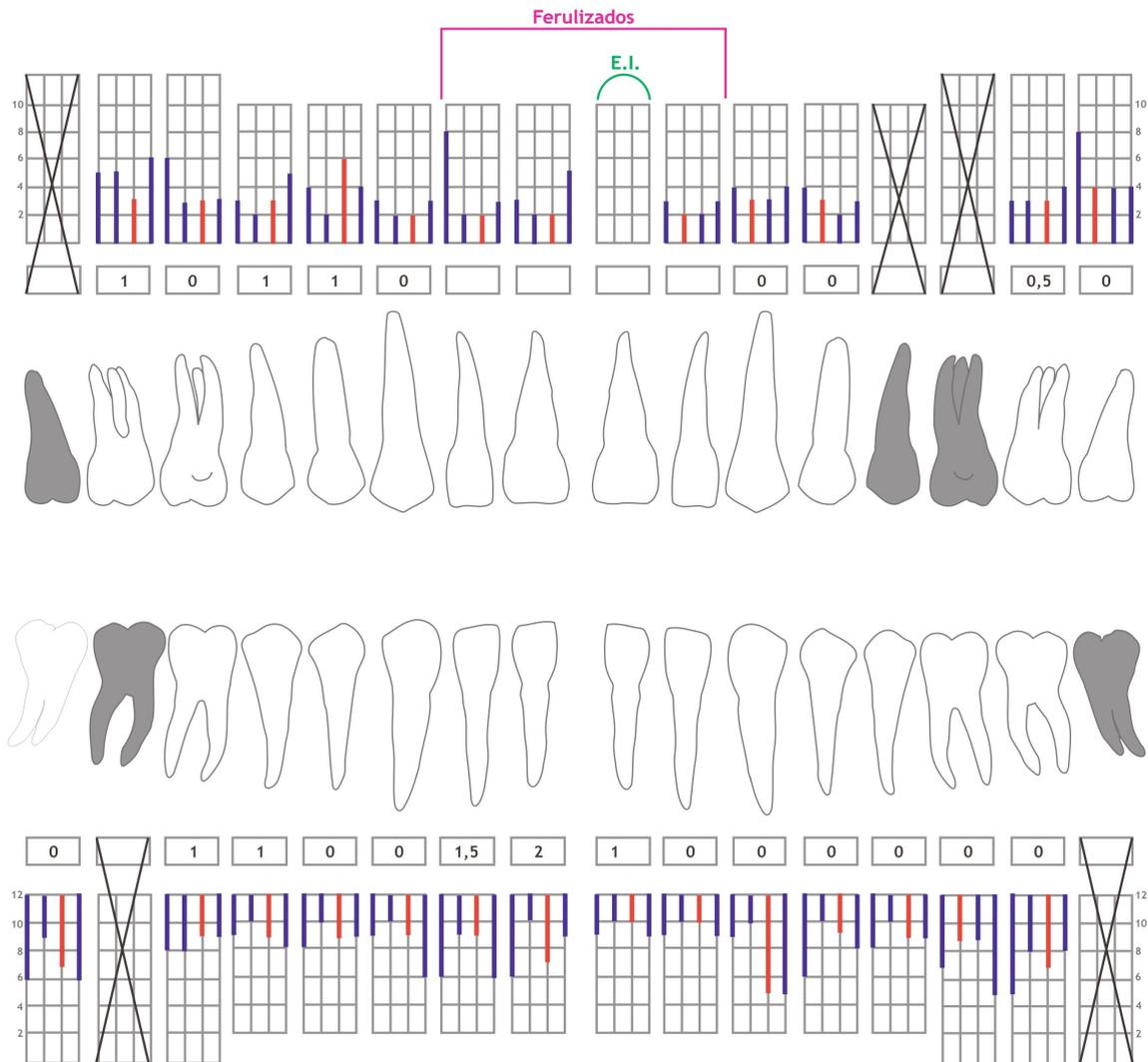

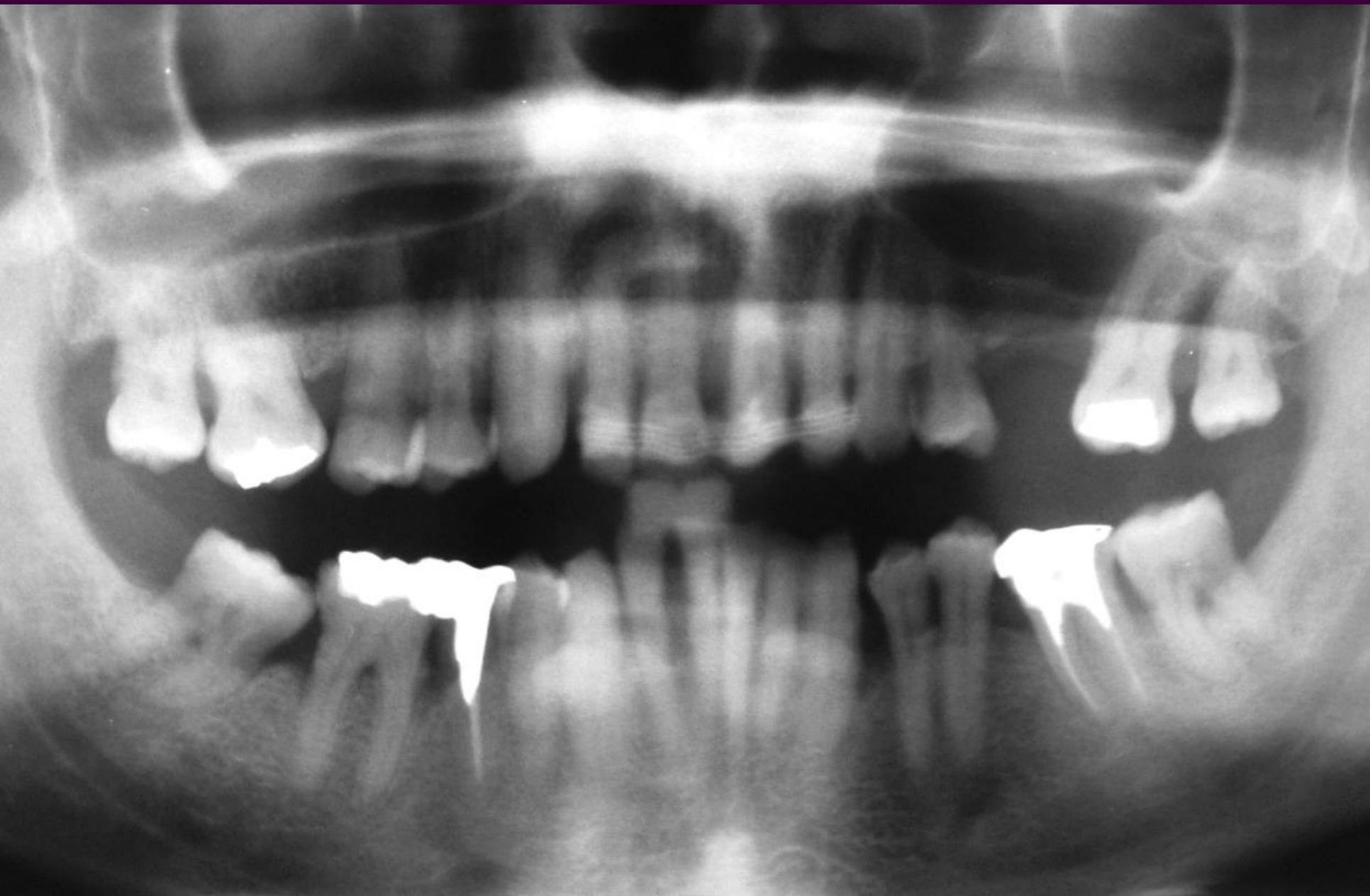

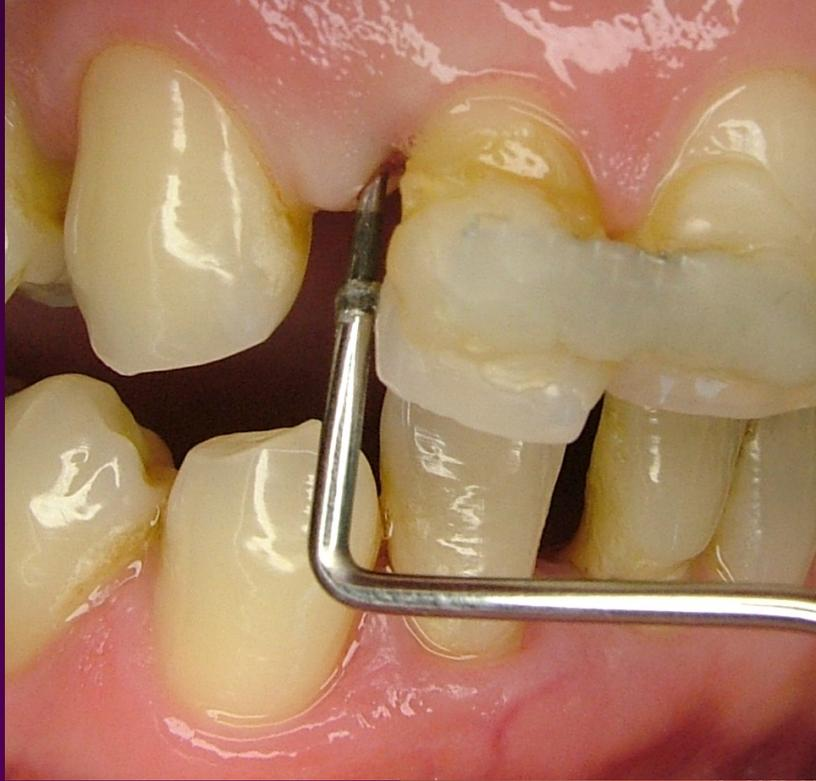

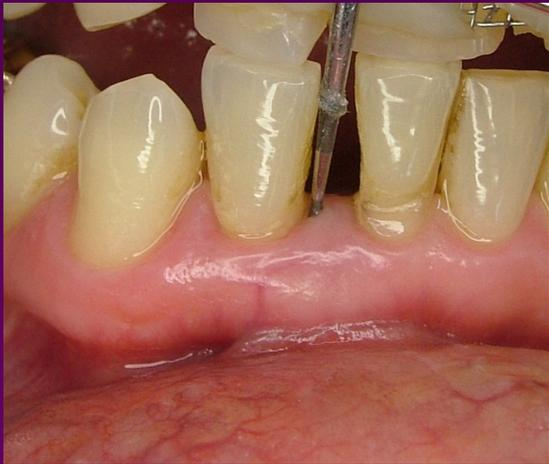

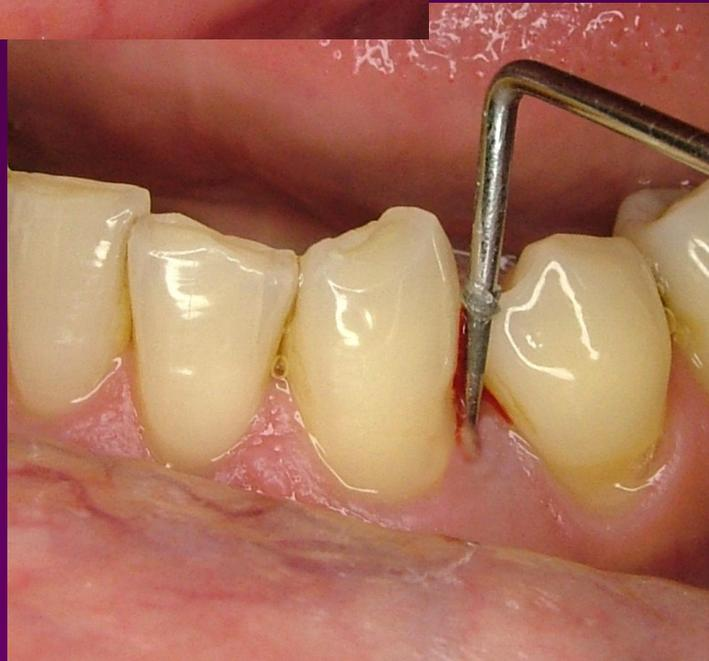

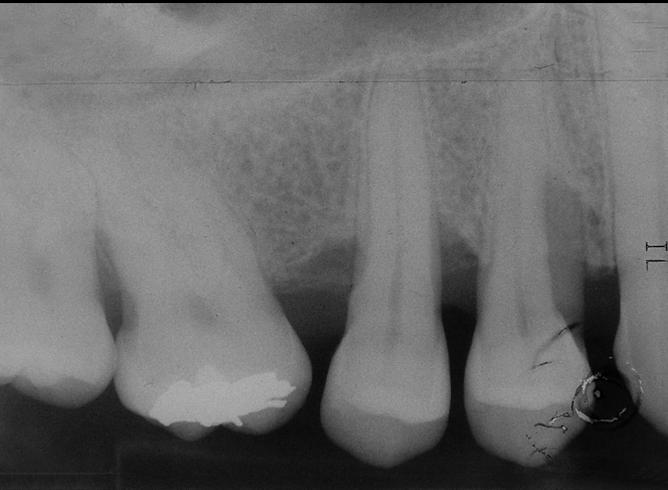

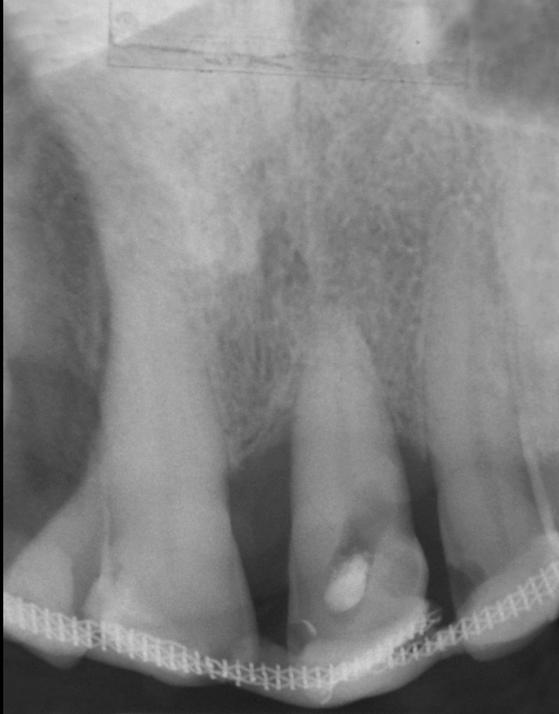

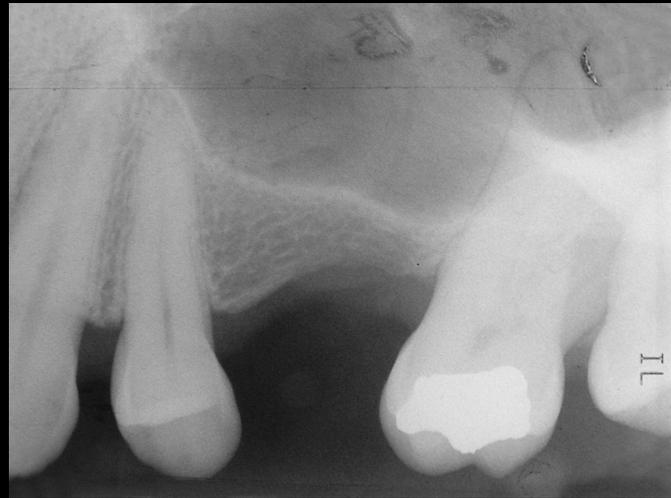

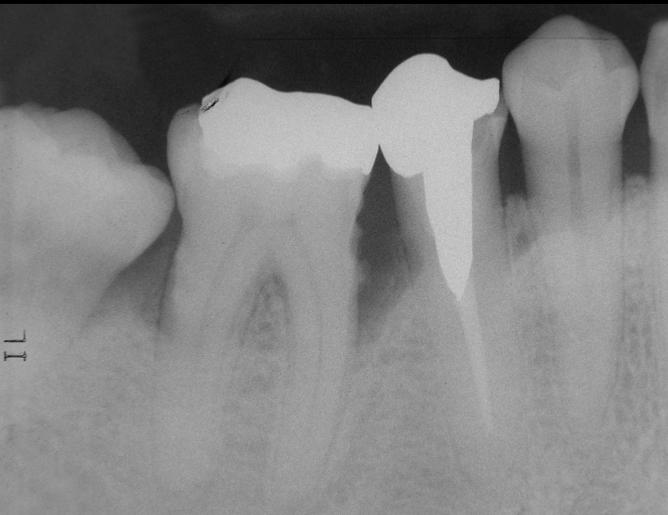

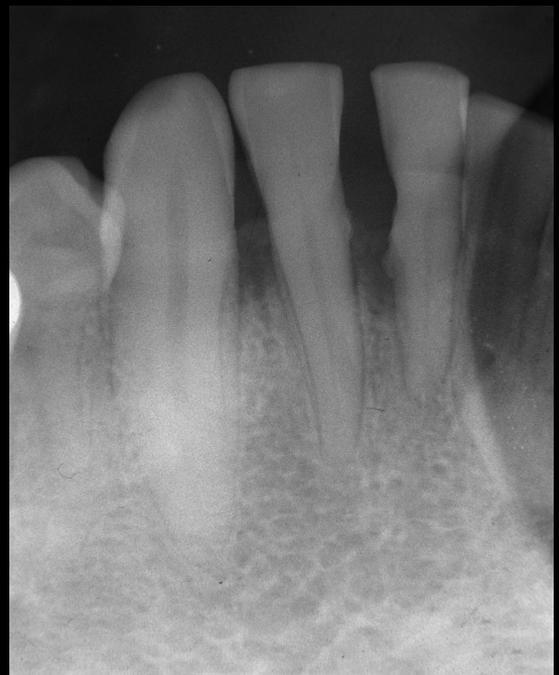

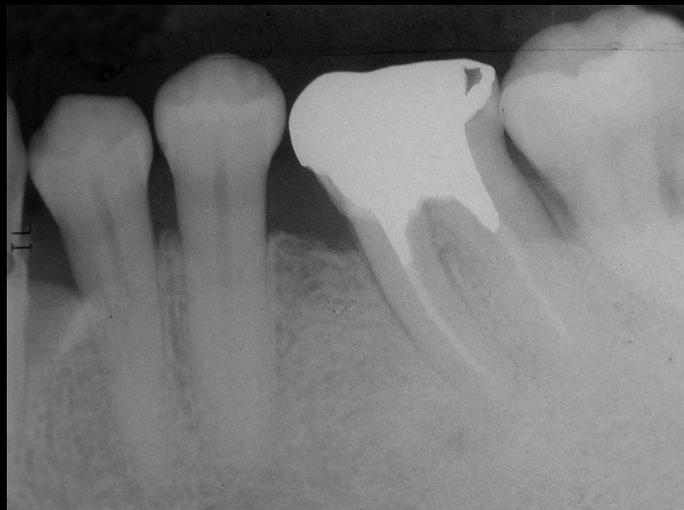

# *Diagnóstico*

**Periodontitis Crónica (AAP 99)**

**\* Grado: Media a avanzada**

# *Pronóstico general*

**RESERVADO**

# *Plan de Tratamiento*

## Terapia Básica:

- **Extracciones indicadas: 21, 28**
- **Motivación**
- **Enseñanza de higiene**
- **Detartraje supra y sub gingival**
- **R y A por sectores**
- **Revaluación clínica**

## *Plan de Tratamiento*

### Terapia Correctiva:

#### 1. QUIRURGICA

Tratamiento Quirúrgico de Bolsa + Regeneración

(INJERTO OSEO + MEMBRANA)

a – 43 a 34

b – 12 a 14 + ext 21

c – 46

# *Planificación*



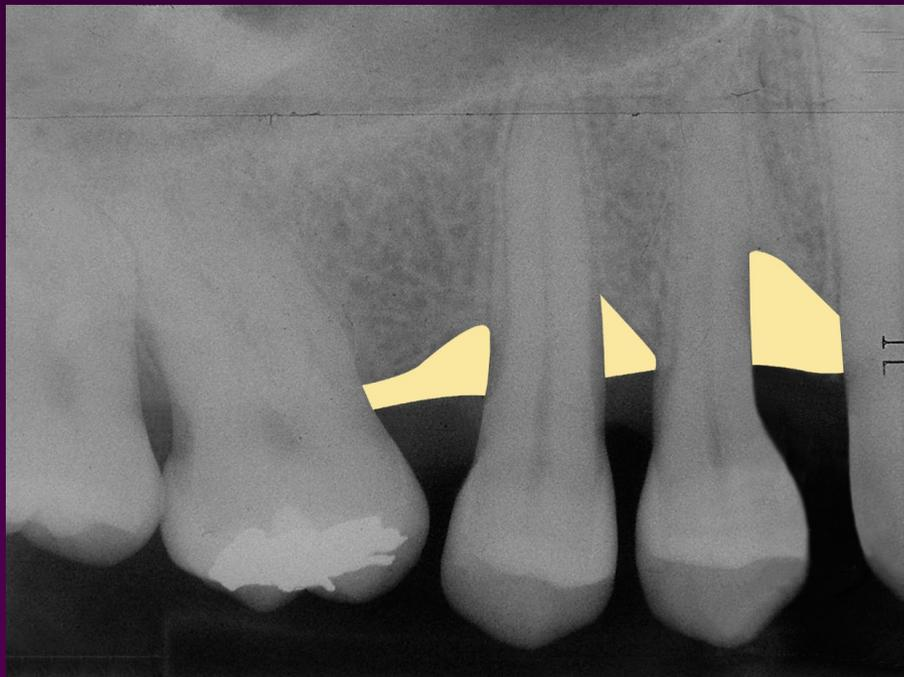

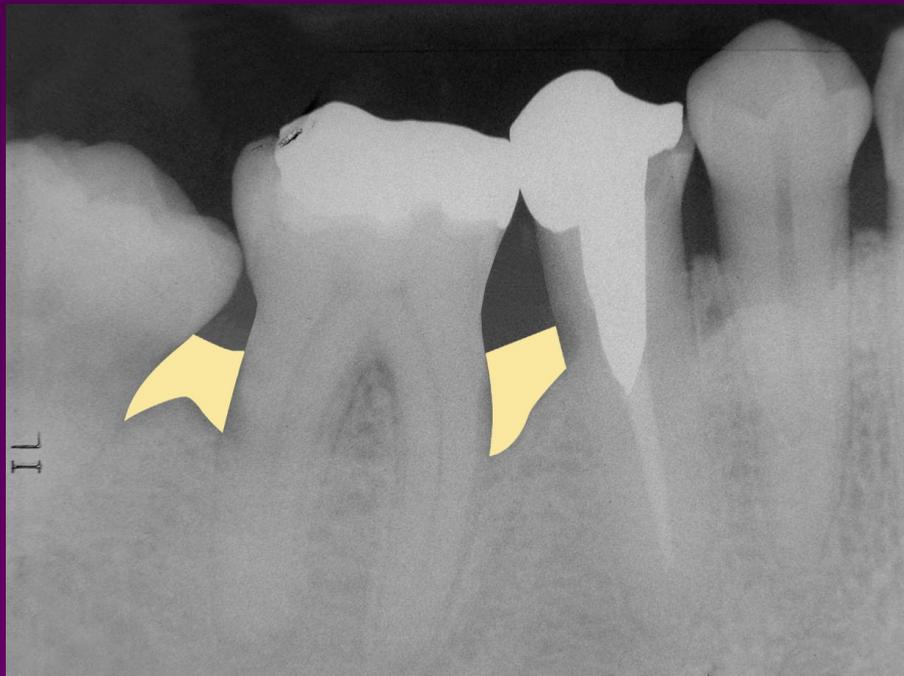

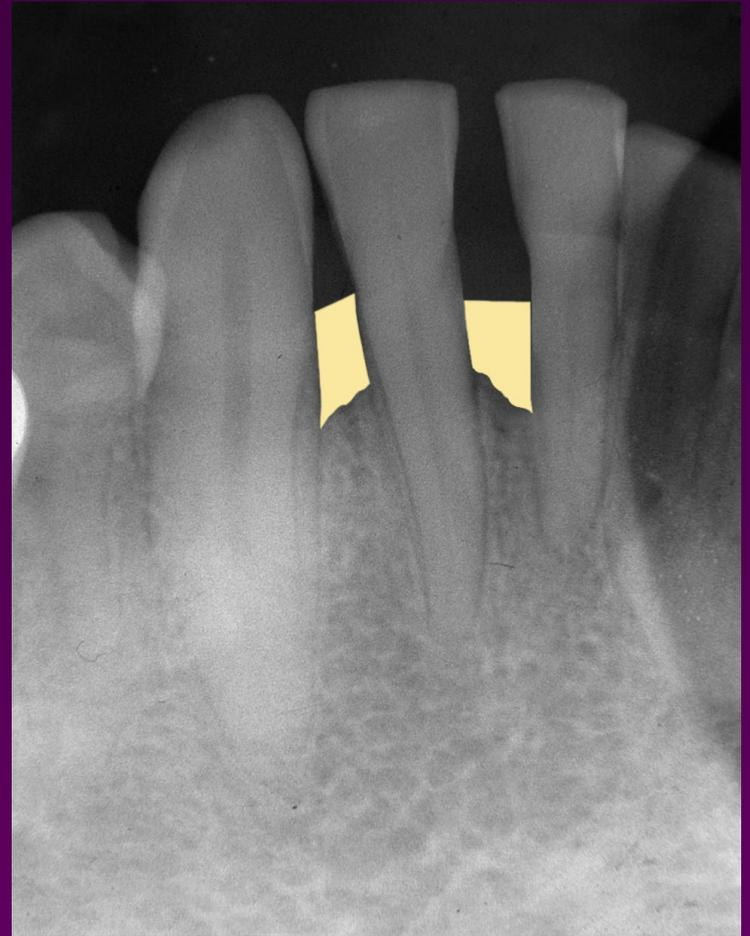

# *Plan de Tratamiento*

## Terapia Correctiva:

2. Rehabilitación por Implante: 21 y 25.



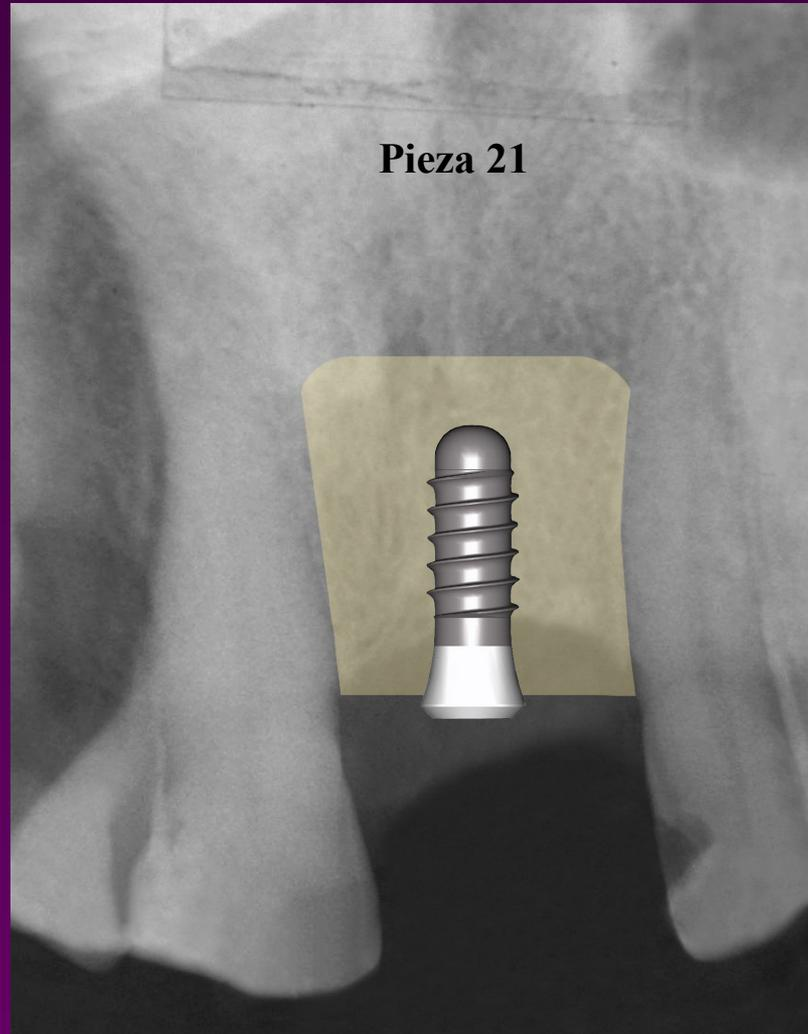

# *Plan de Tratamiento*

## Terapia Correctiva:

2. Rehabilitación por Implante: 21 y 25.



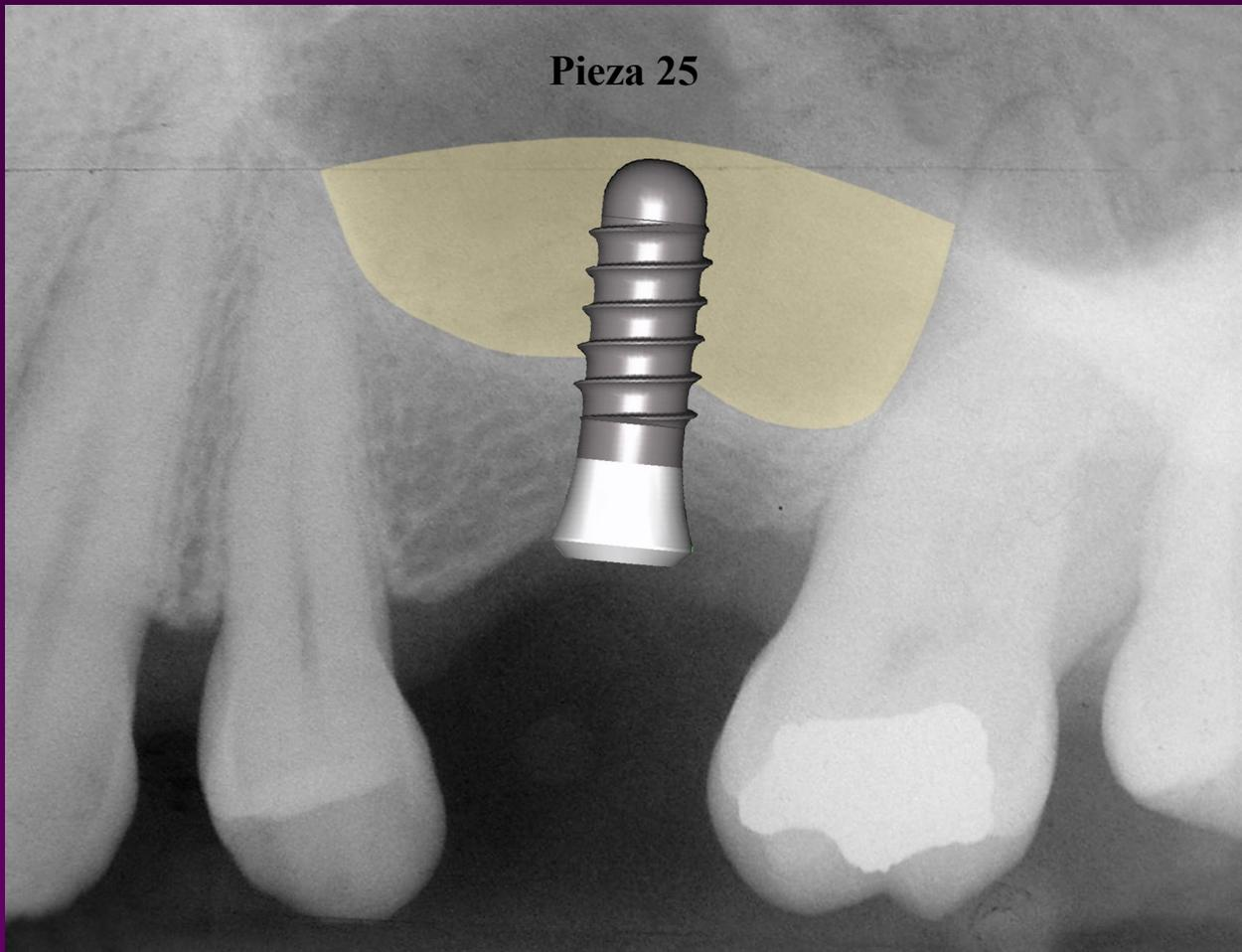

**Cirugía**



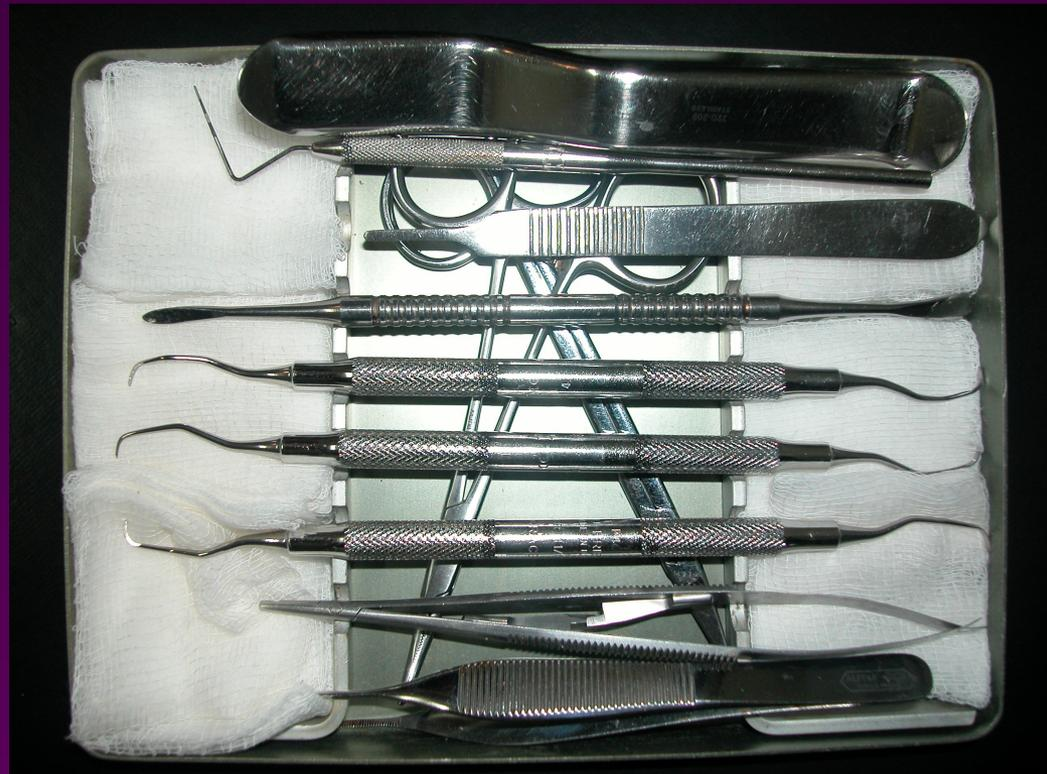

Instrumental Quirúrgico



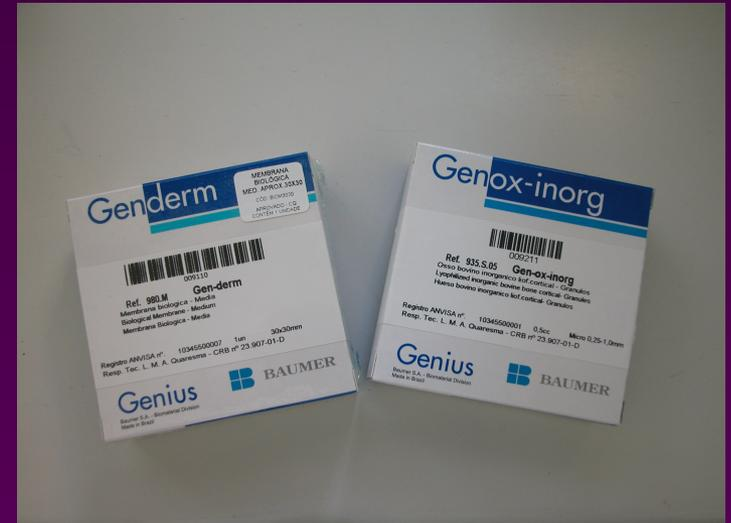

Material Regenerativo

# *Tratamiento del MAXILAR INFERIOR*

## *Incisión*



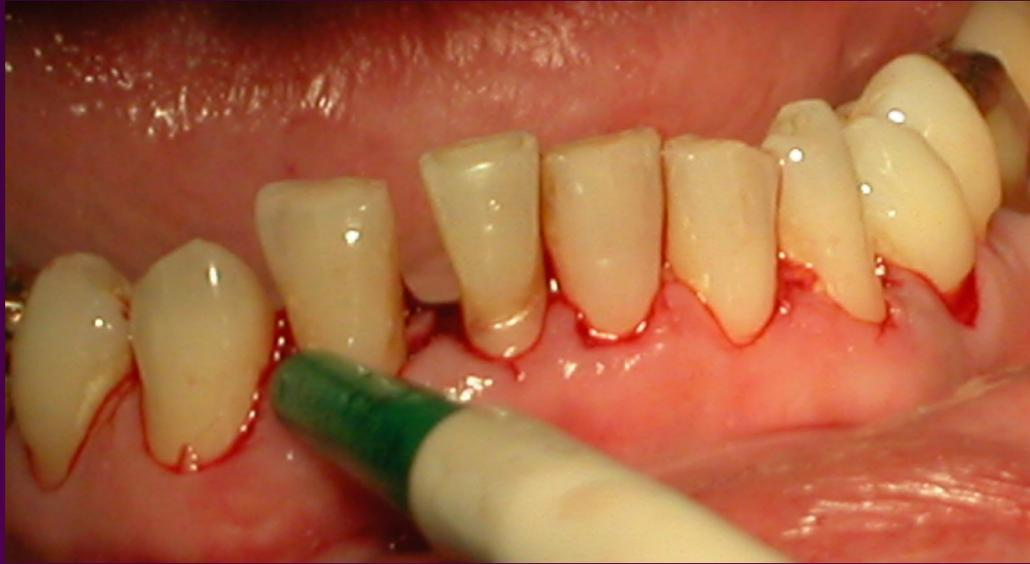

## *Decolado*

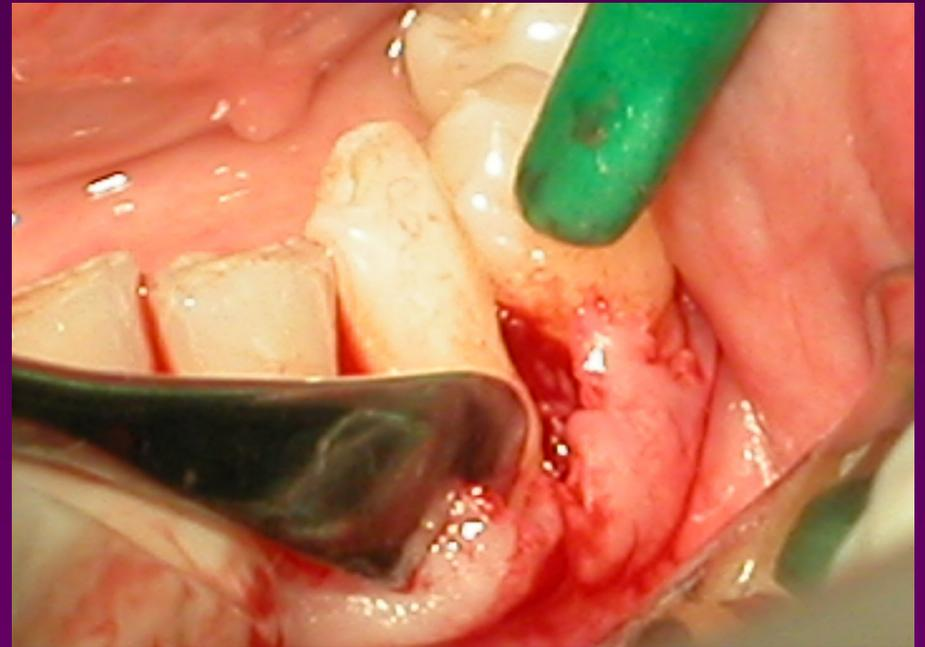

# *Debridamiento*

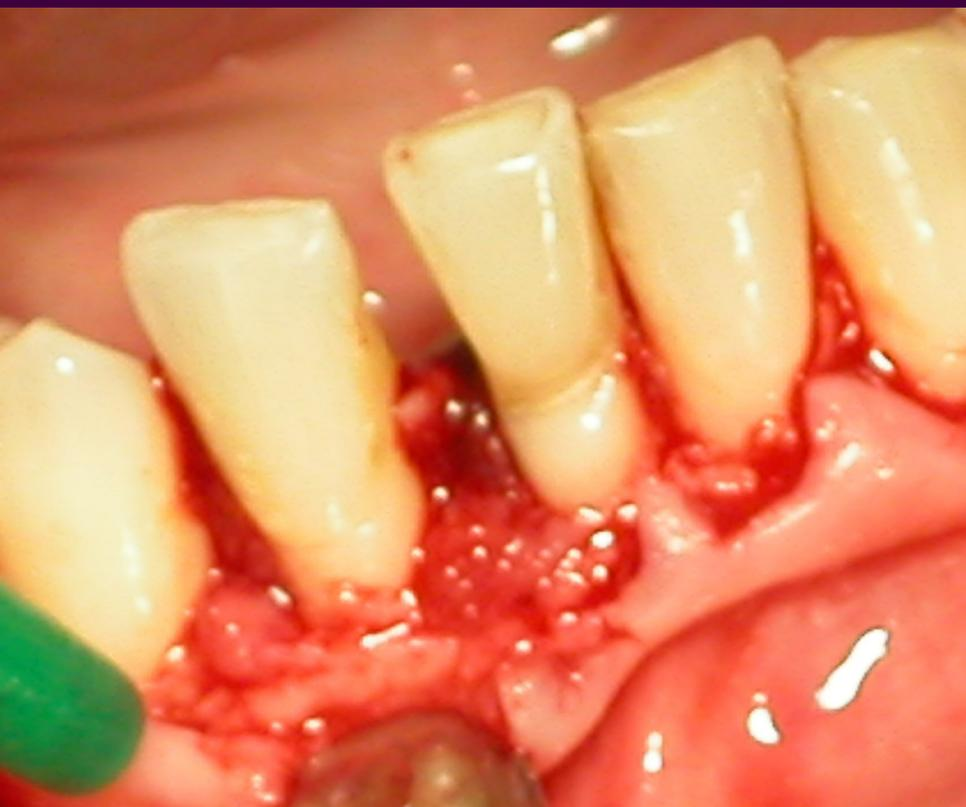

# *Raspado y Alisado*



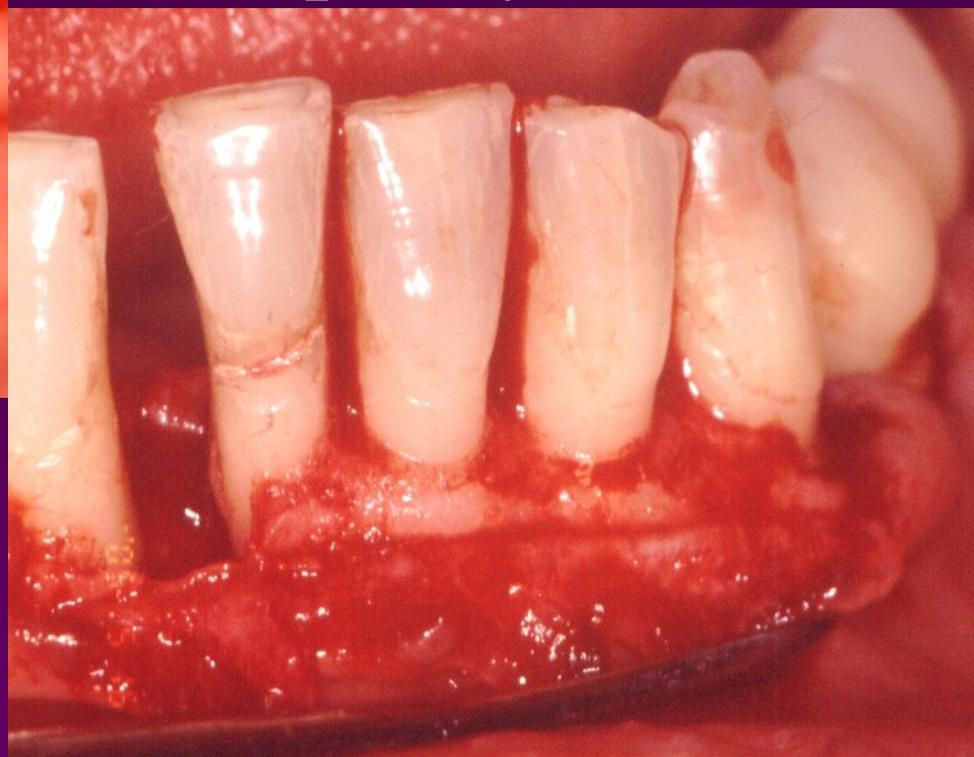

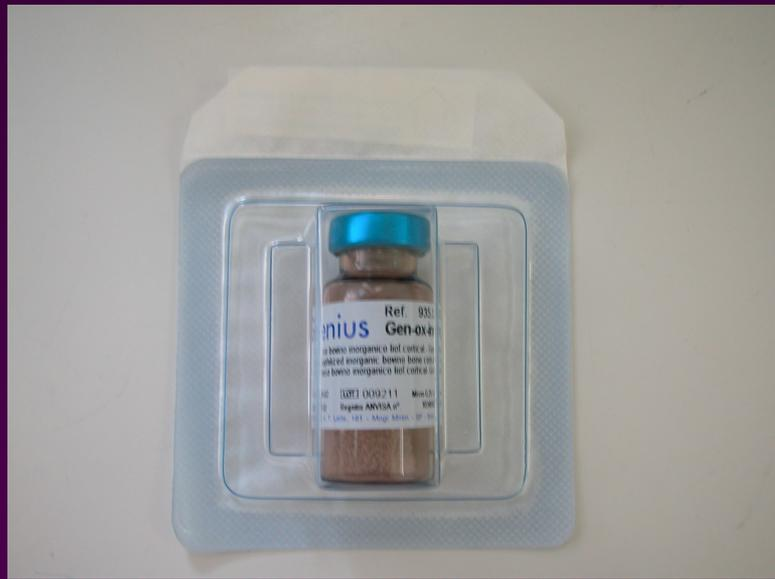

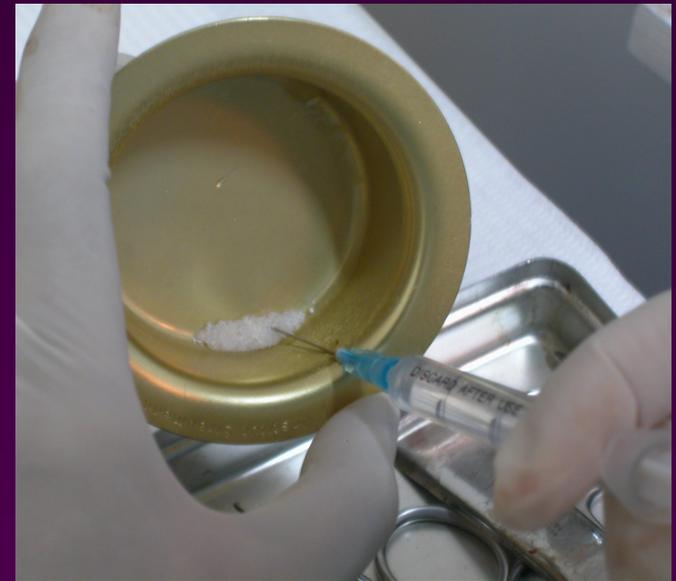

*Técnica de injerto  
óseo a nivel de  
Incisivos inferiores*

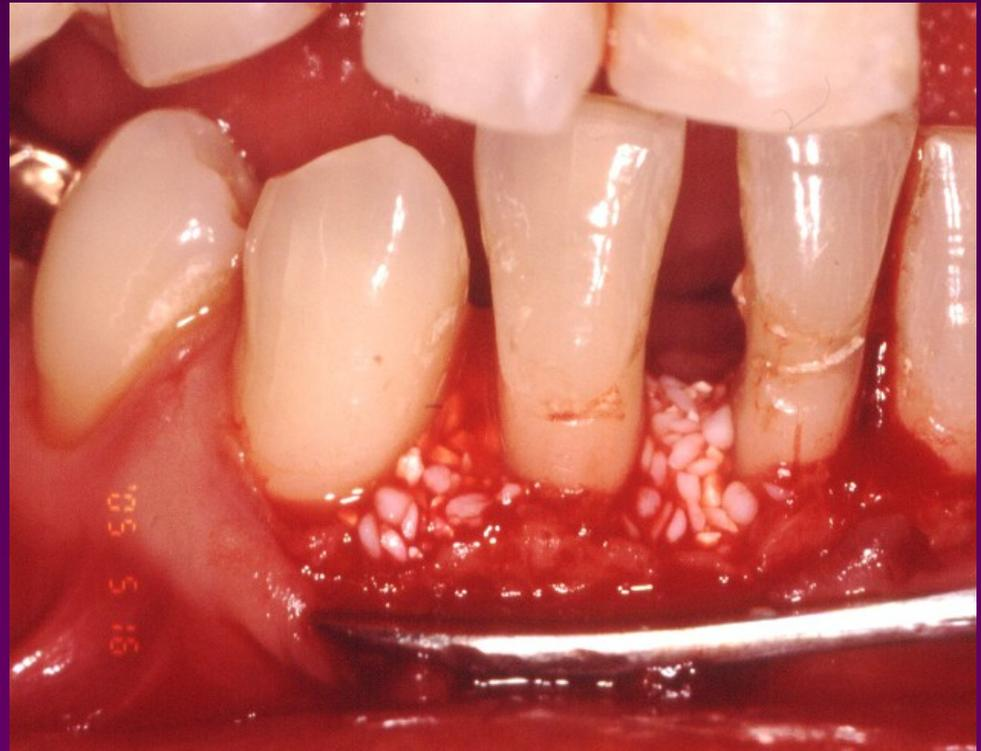

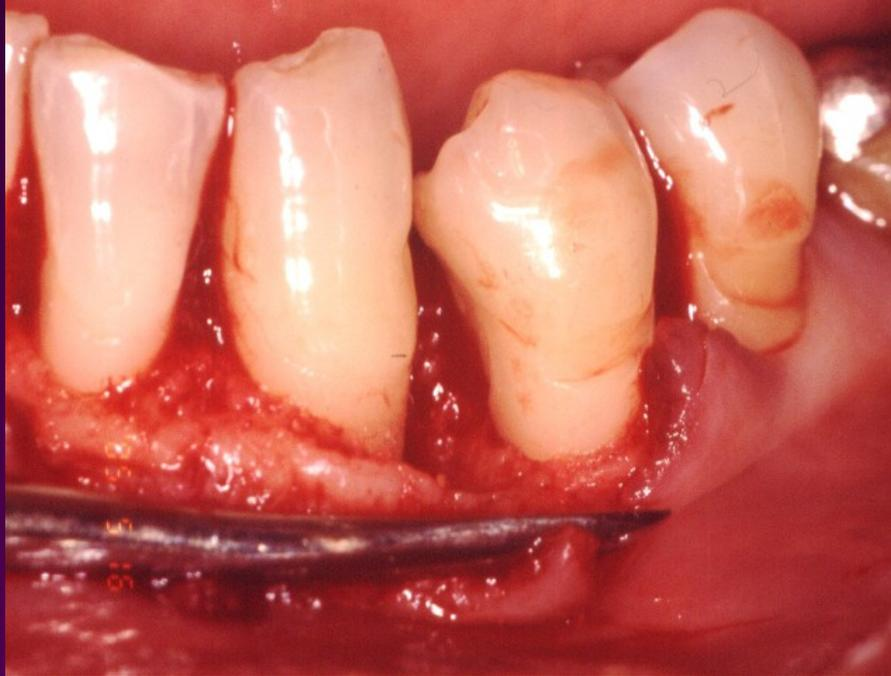

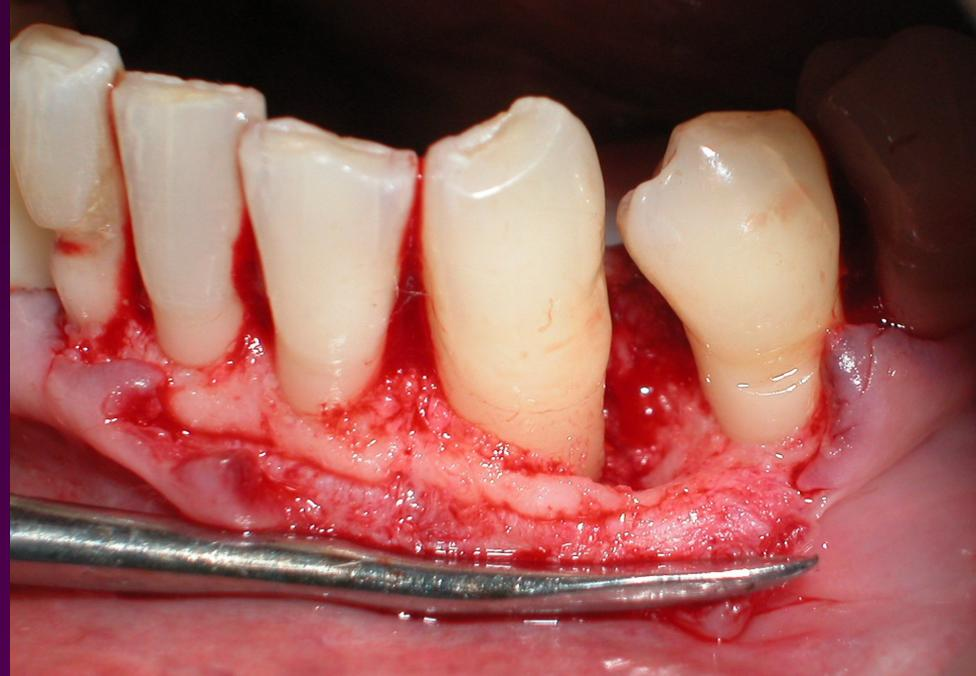

*Injerto óseo a nivel  
de 33 y 34*



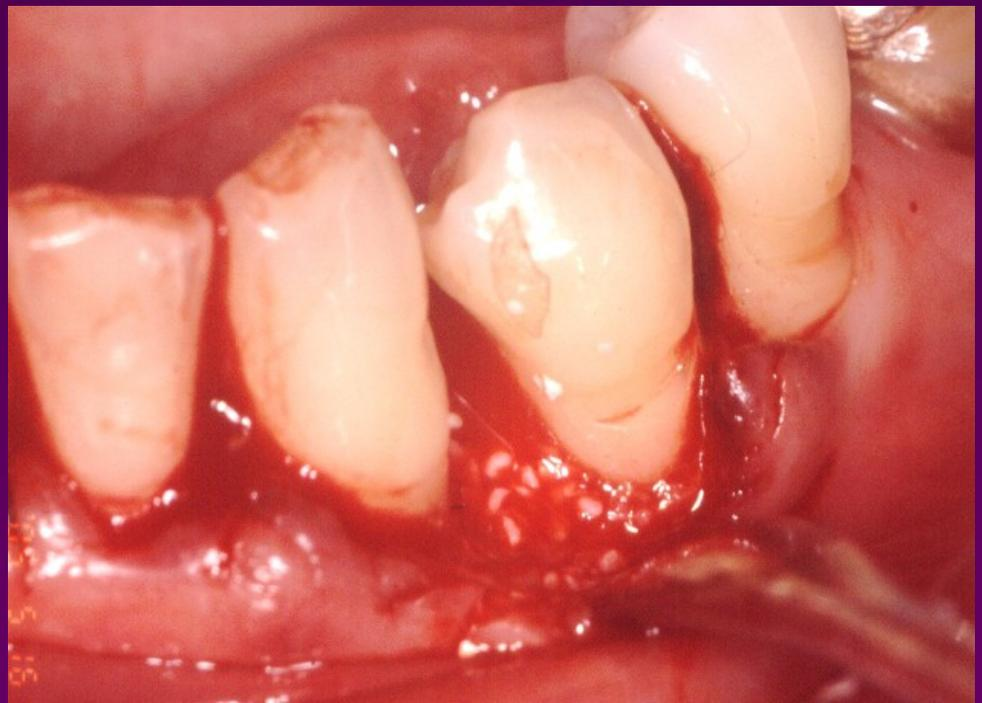

# *Colocación de membrana de colágeno*



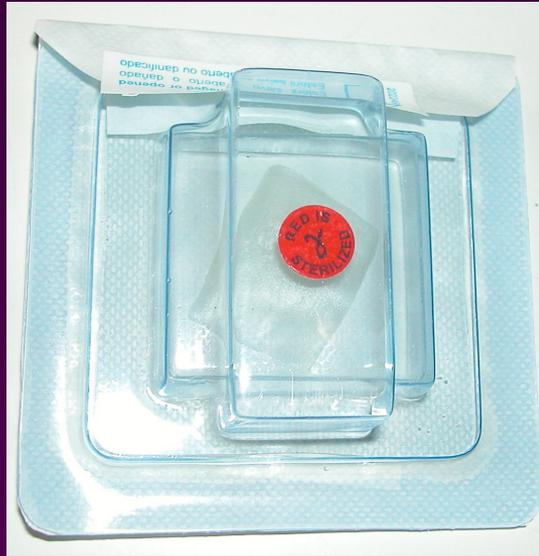

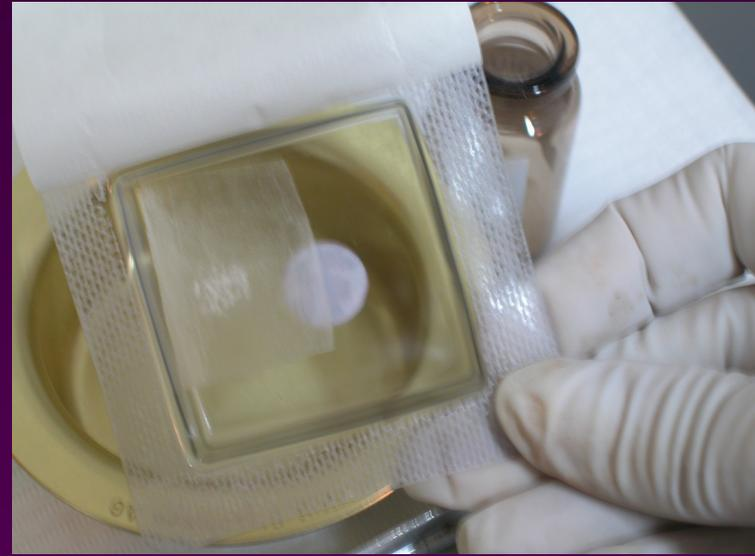

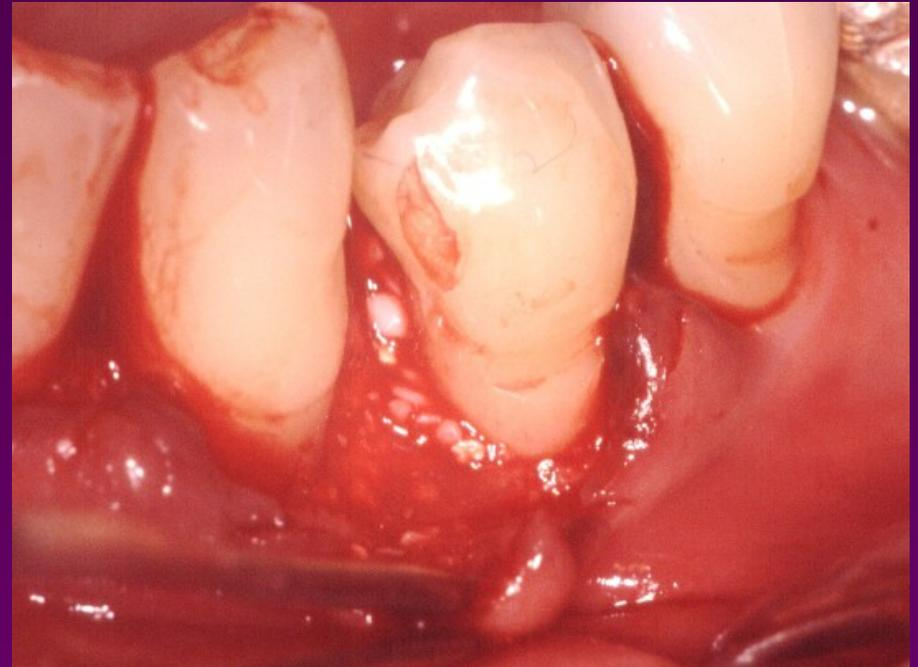

# *Tratamiento del MAXILAR SUPERIOR*

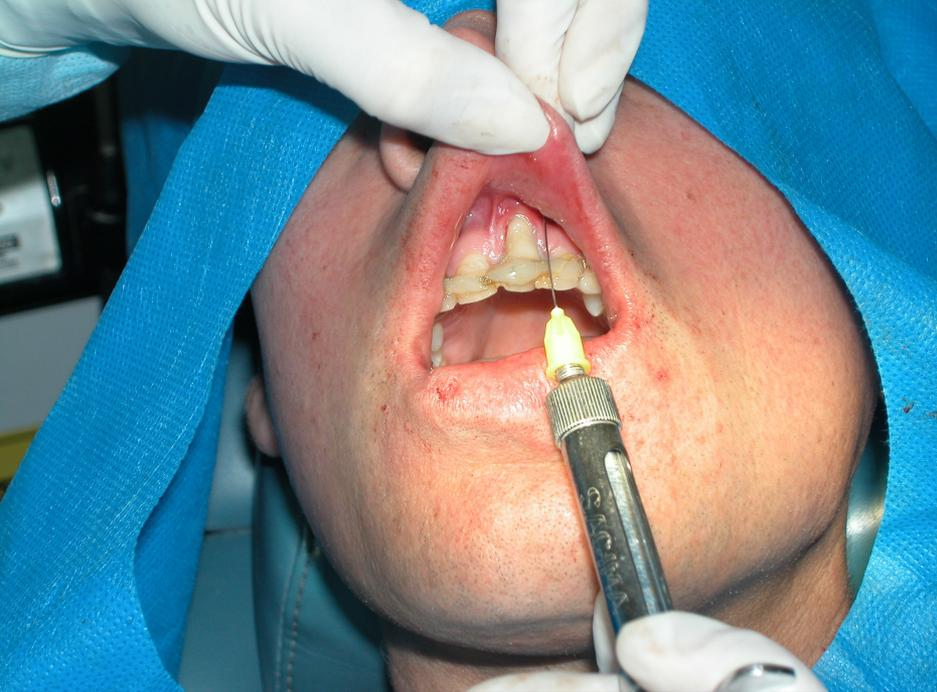

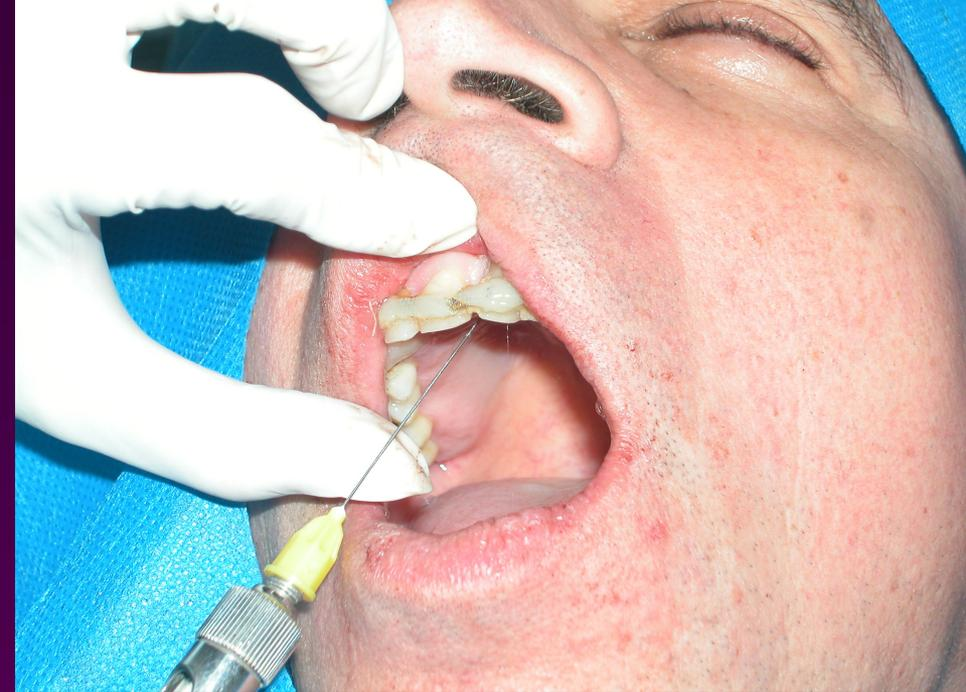

*Extracción  
indicada del 21*



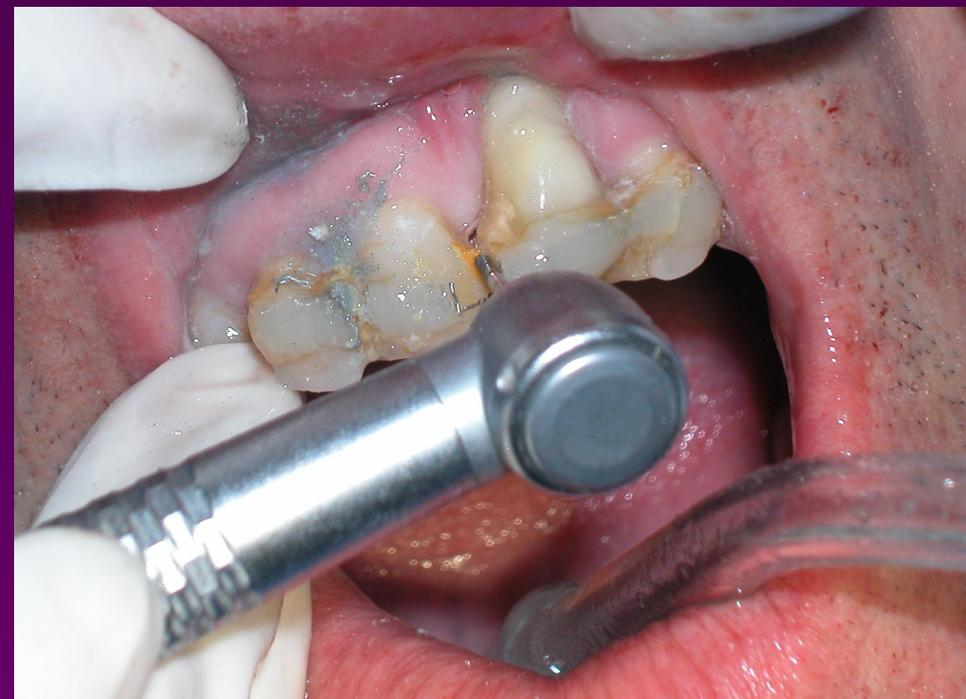

# *Prótesis provisoria*







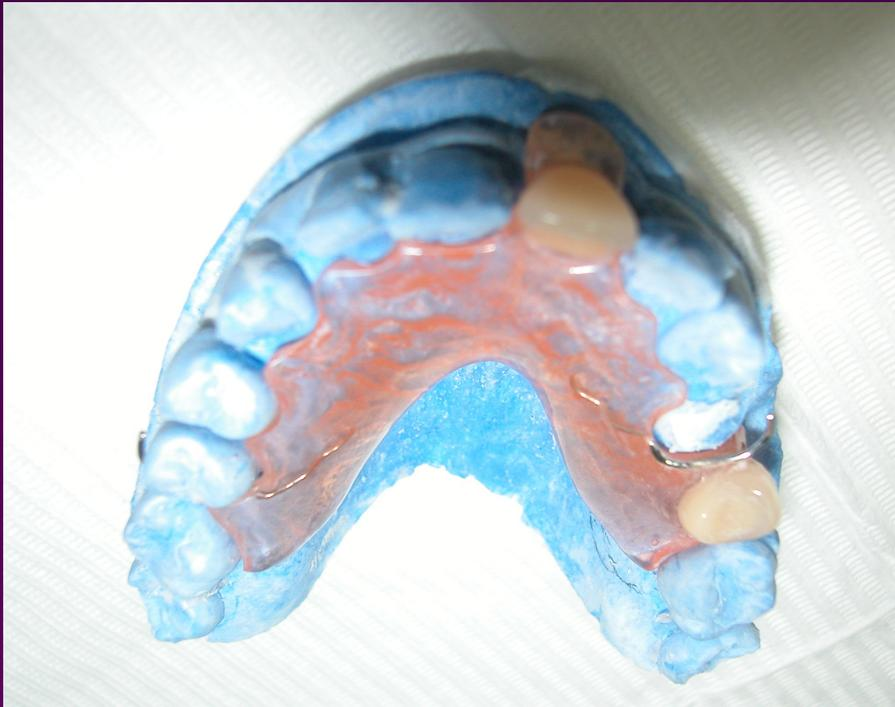

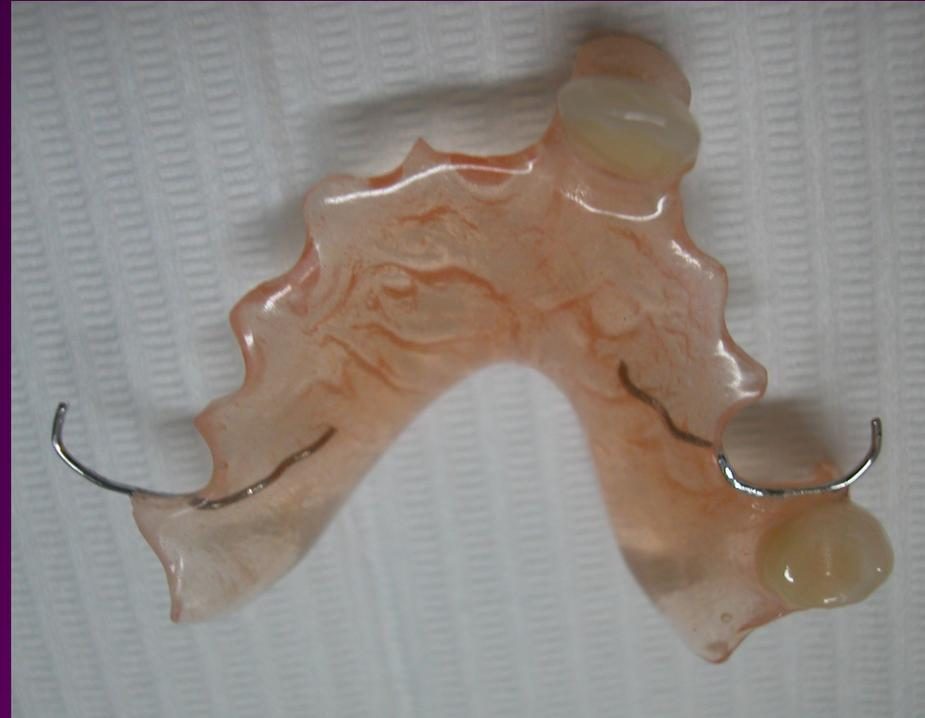

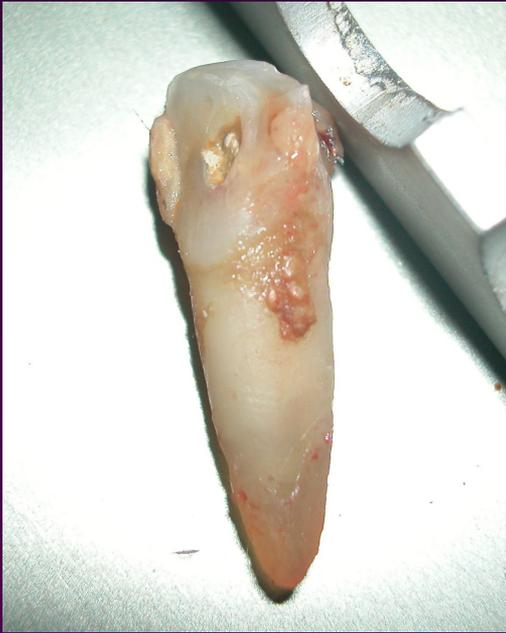

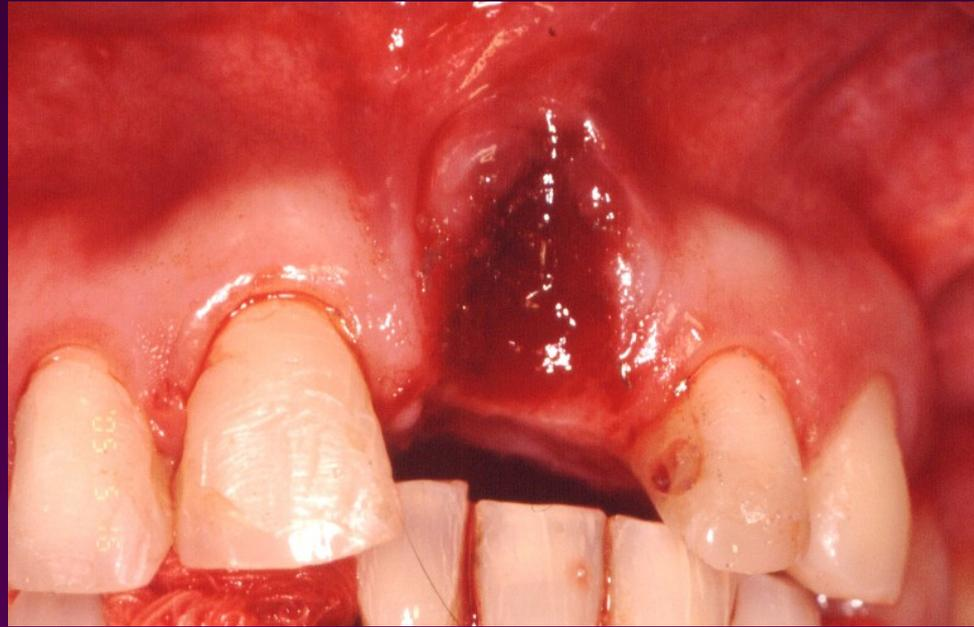

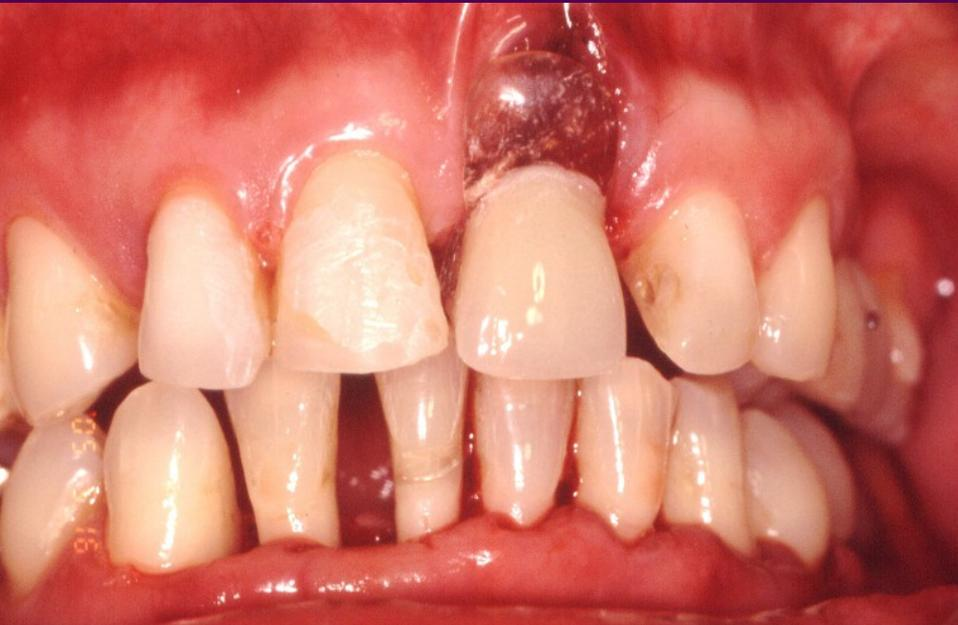

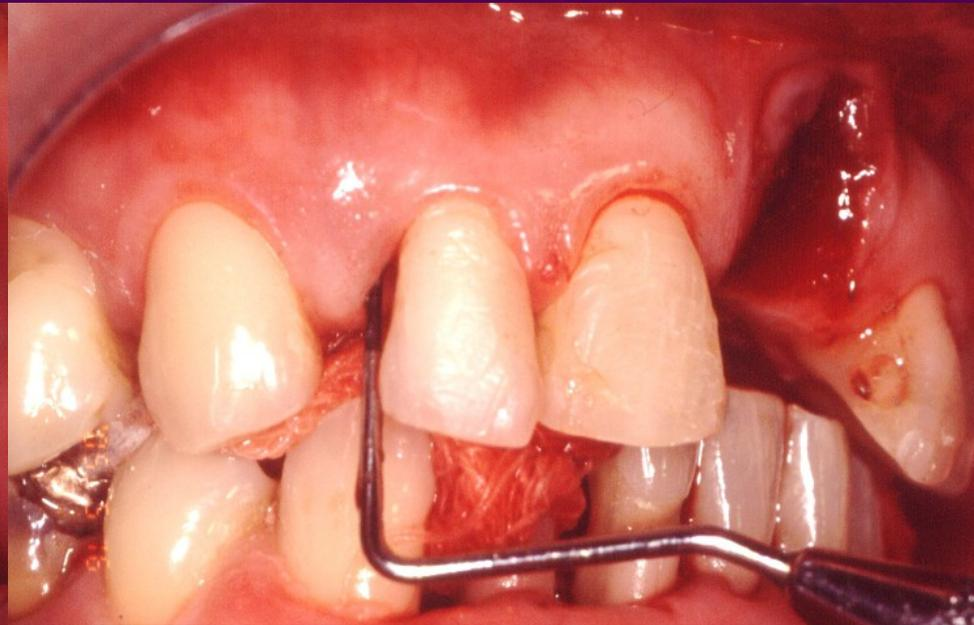

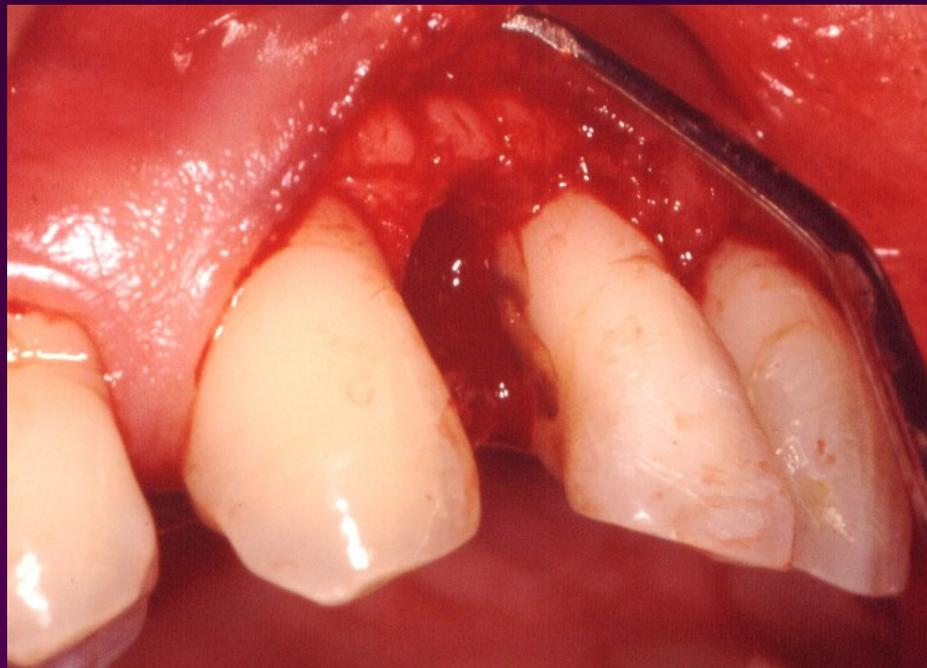

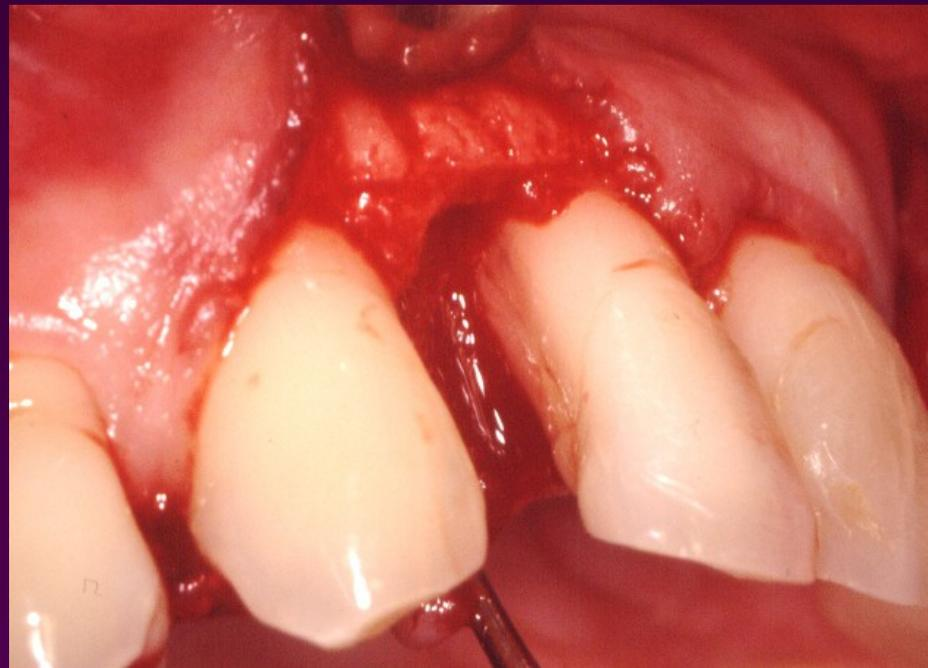

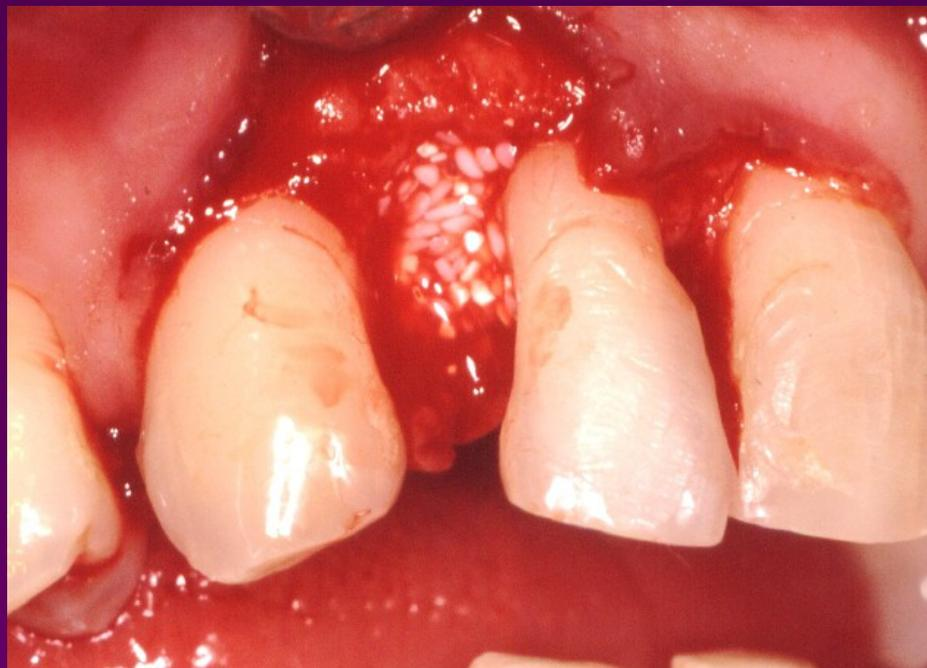

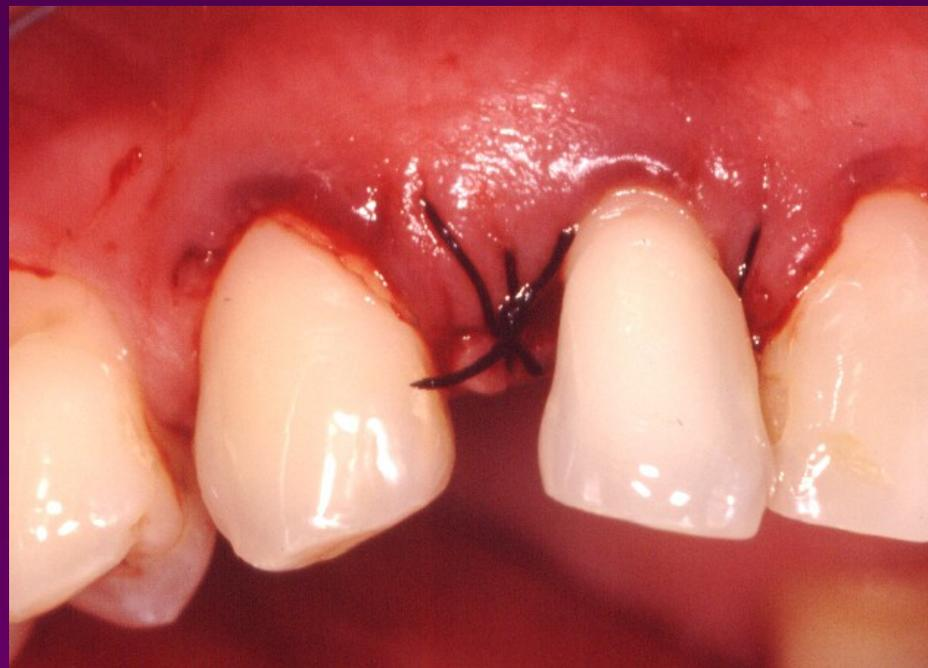

*Sutura de los colgajos*





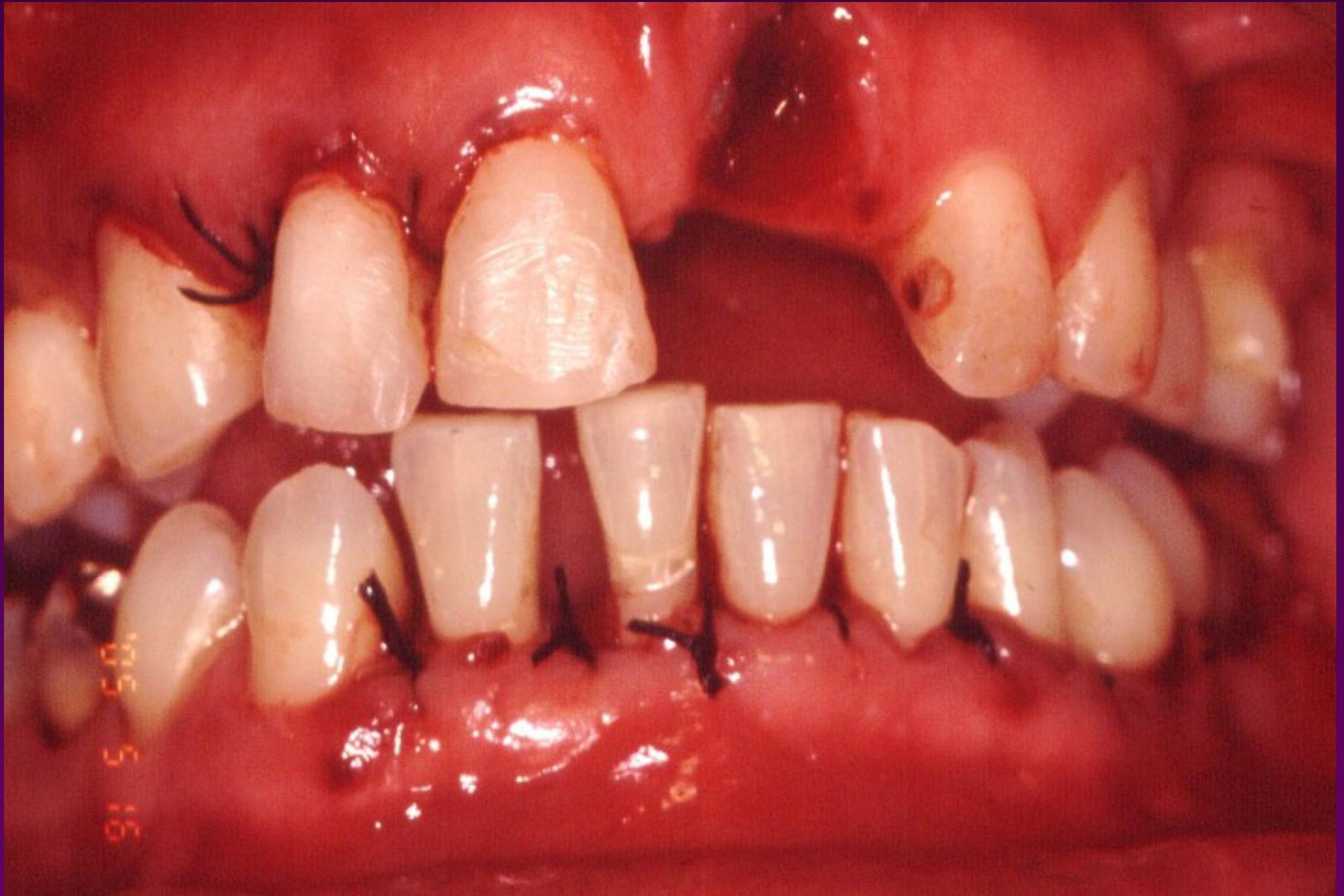

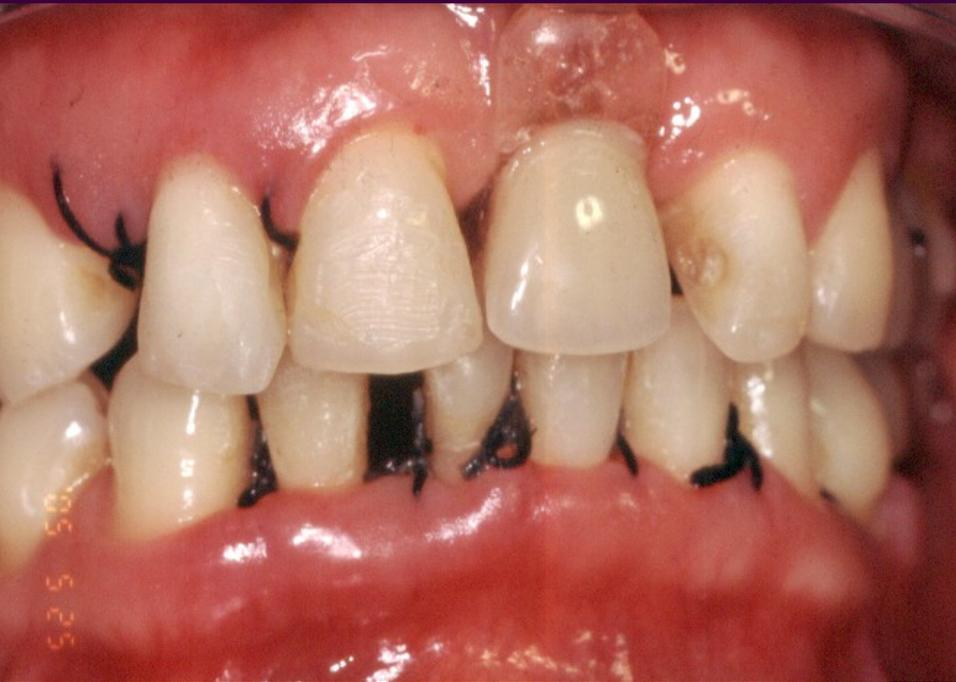

*Retiro de Suturas  
(10 días después)*



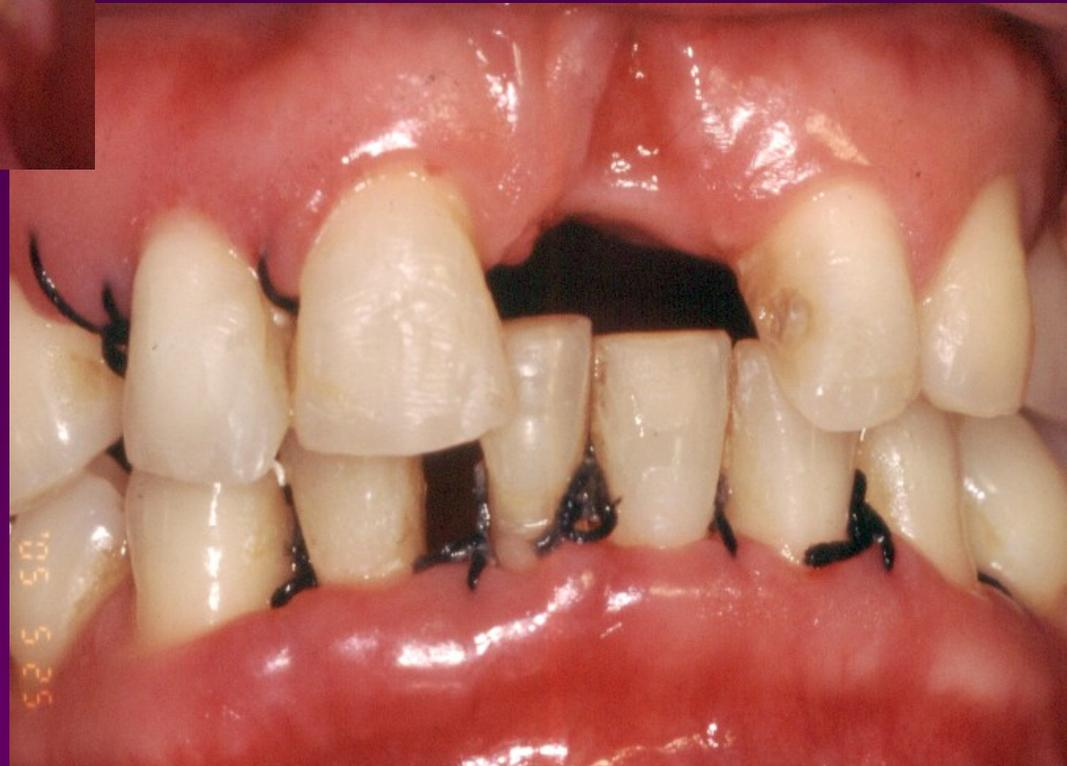

*Implante a nivel del 22*

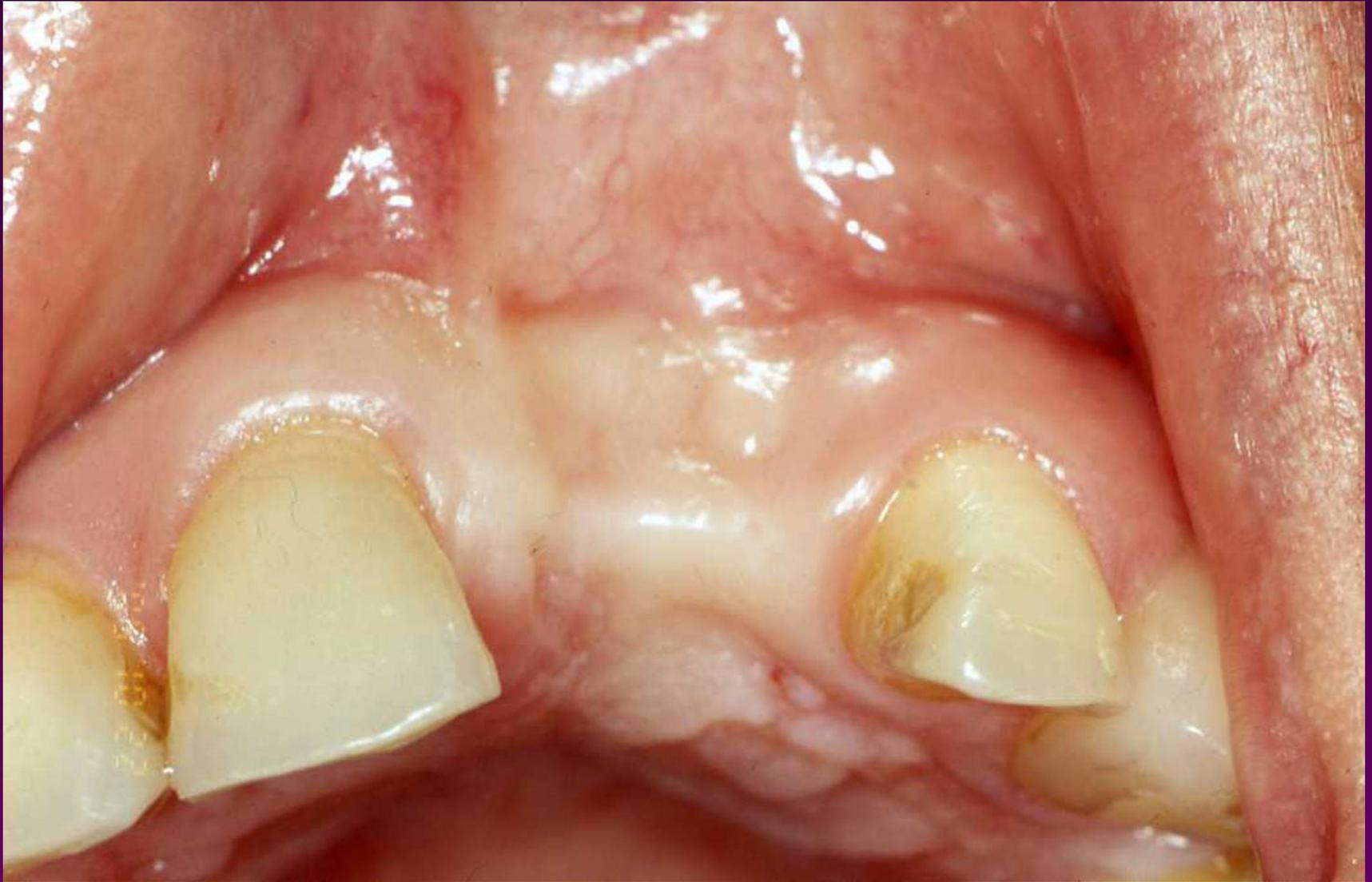

# *Incisión*

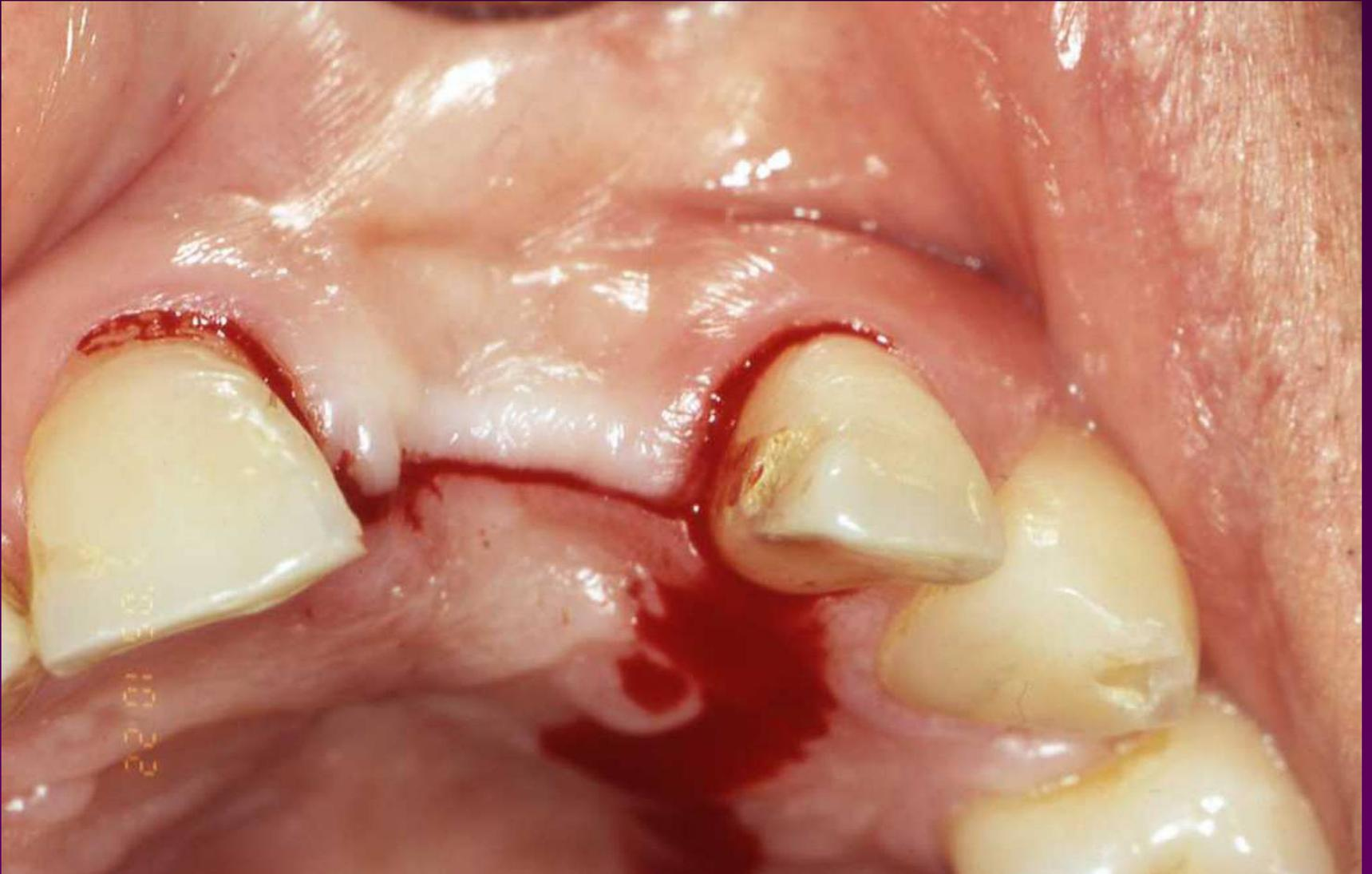

# *Decolado*

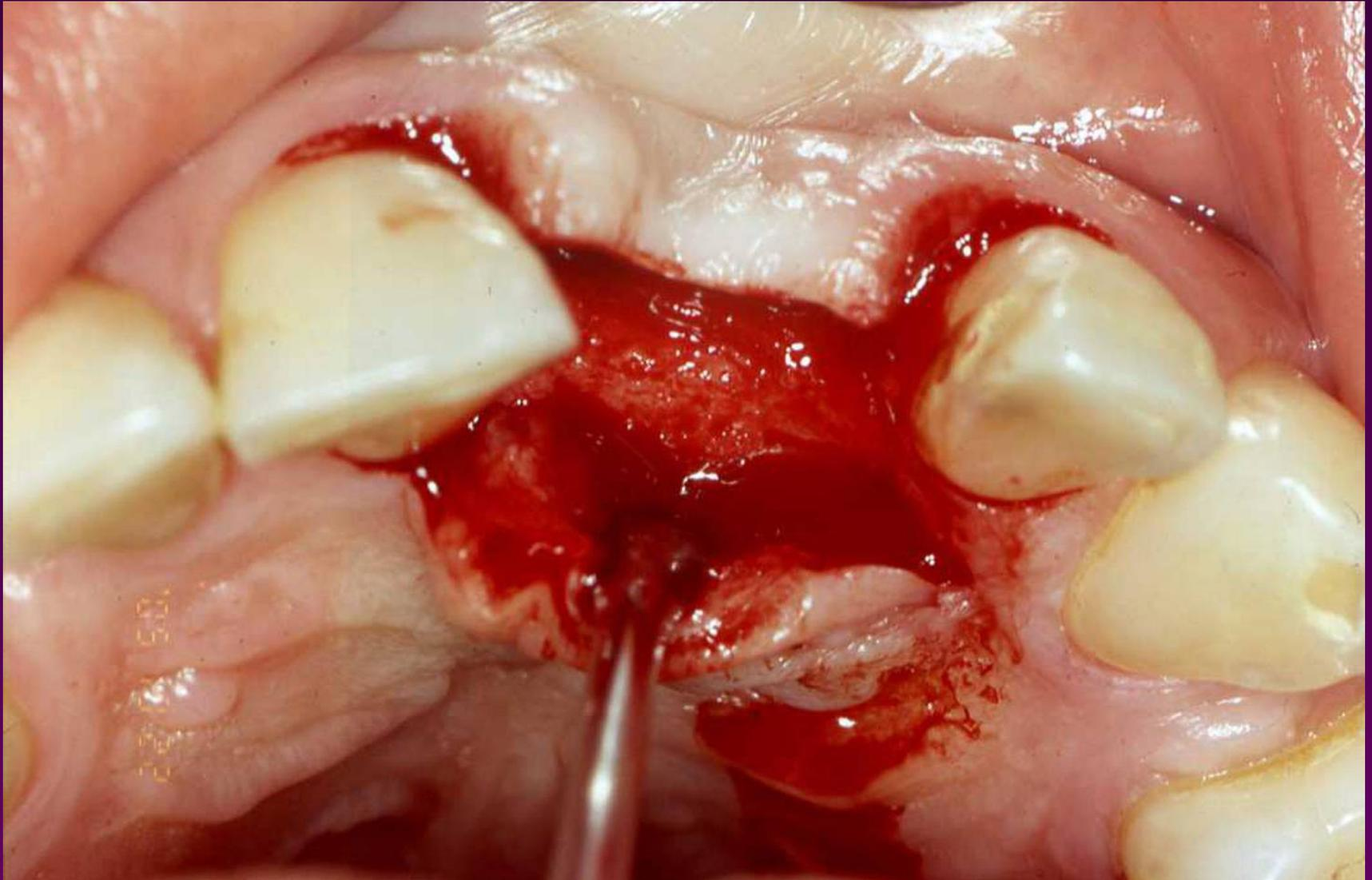

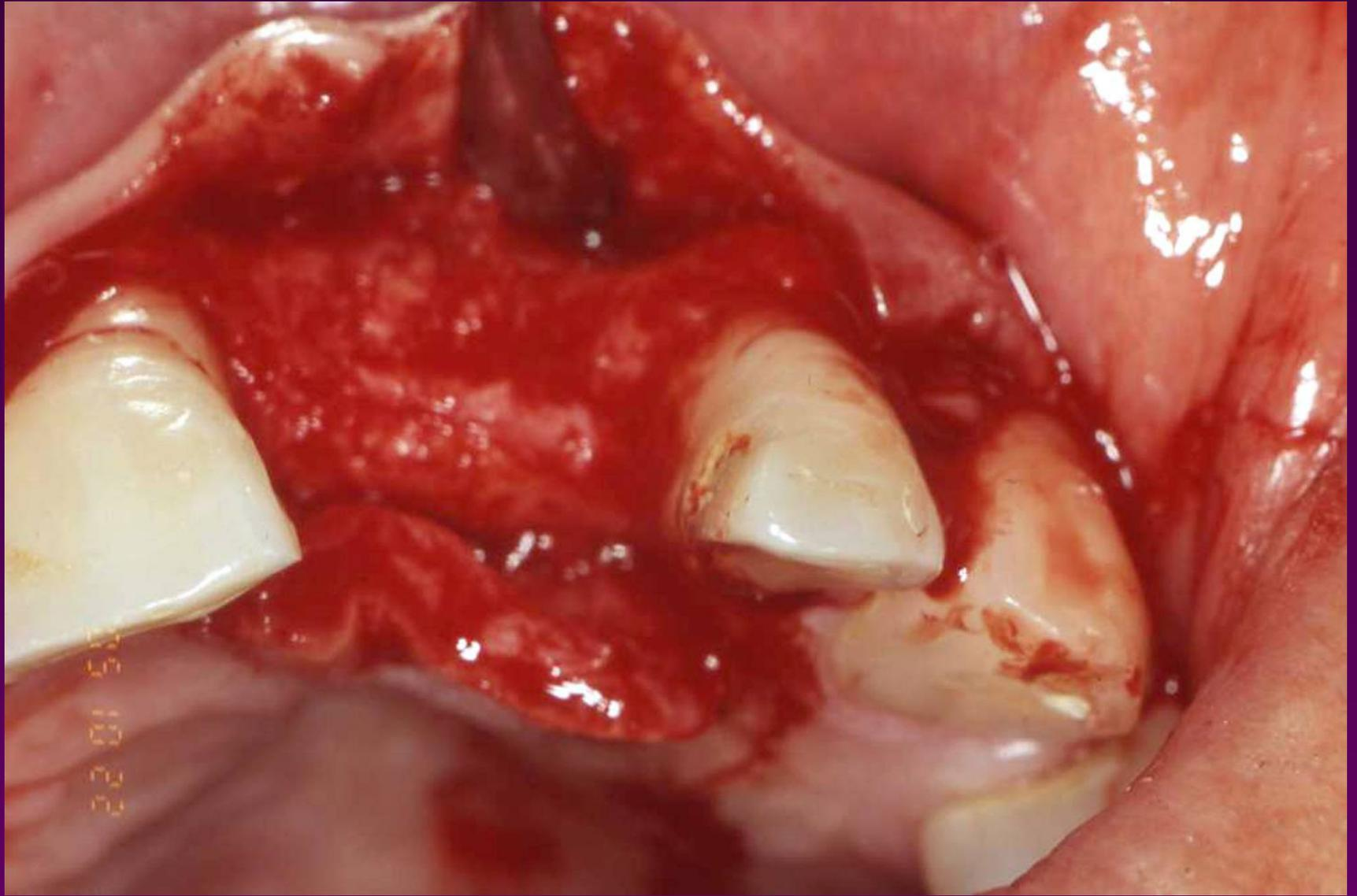

## *Tallado del lecho del Implante*



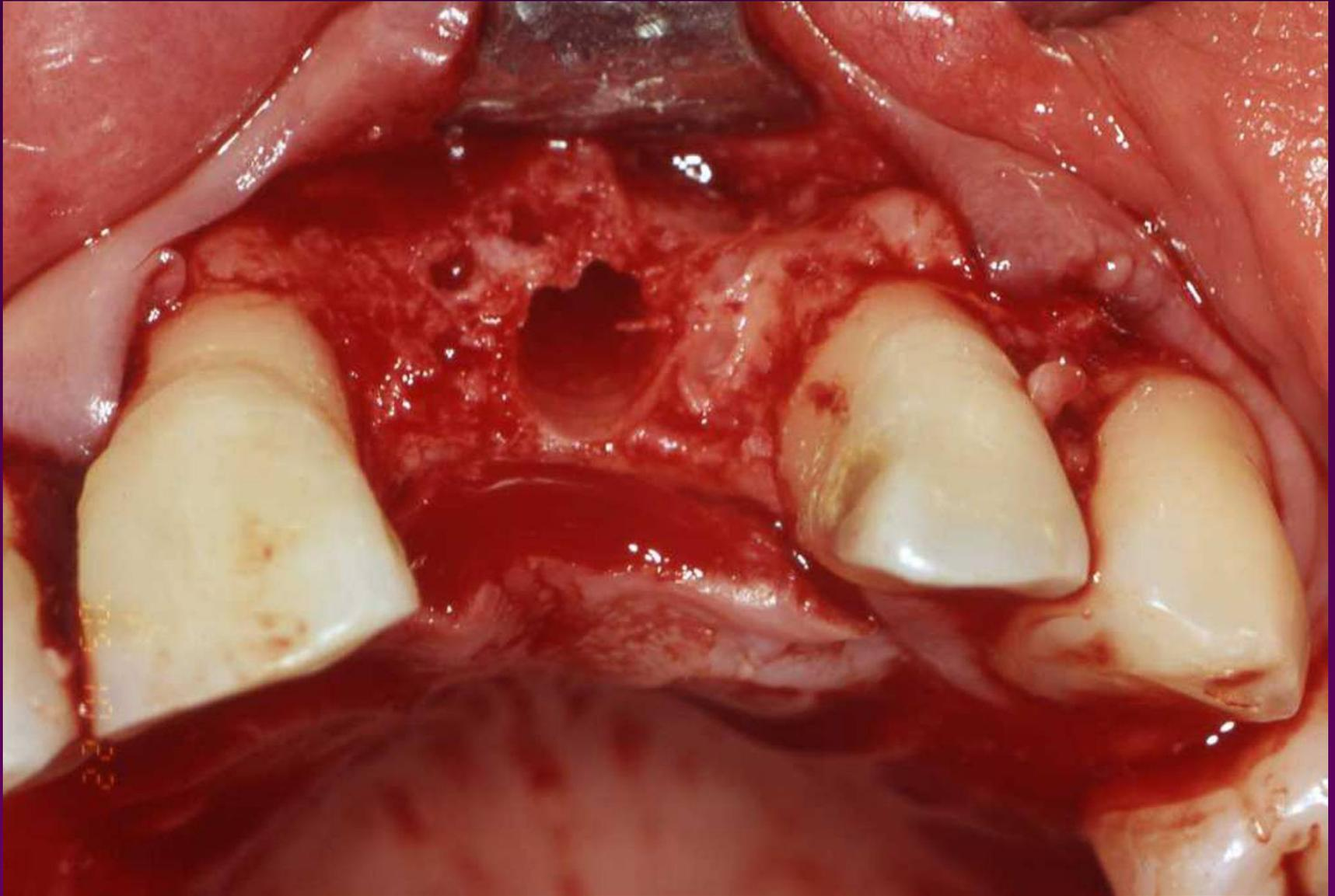

# *Prueba de la guía quirúrgica*

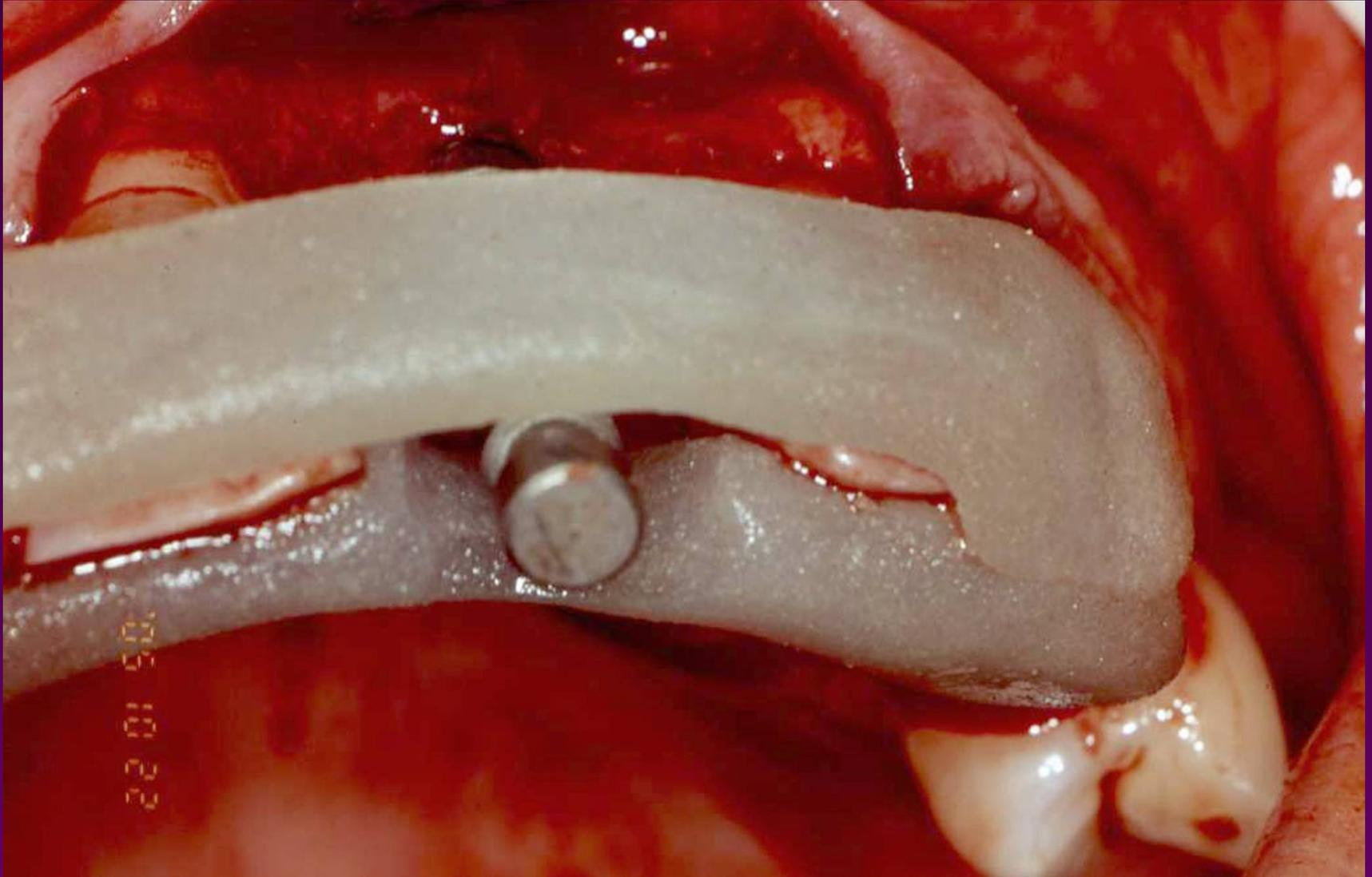

## *Colocación del implante*





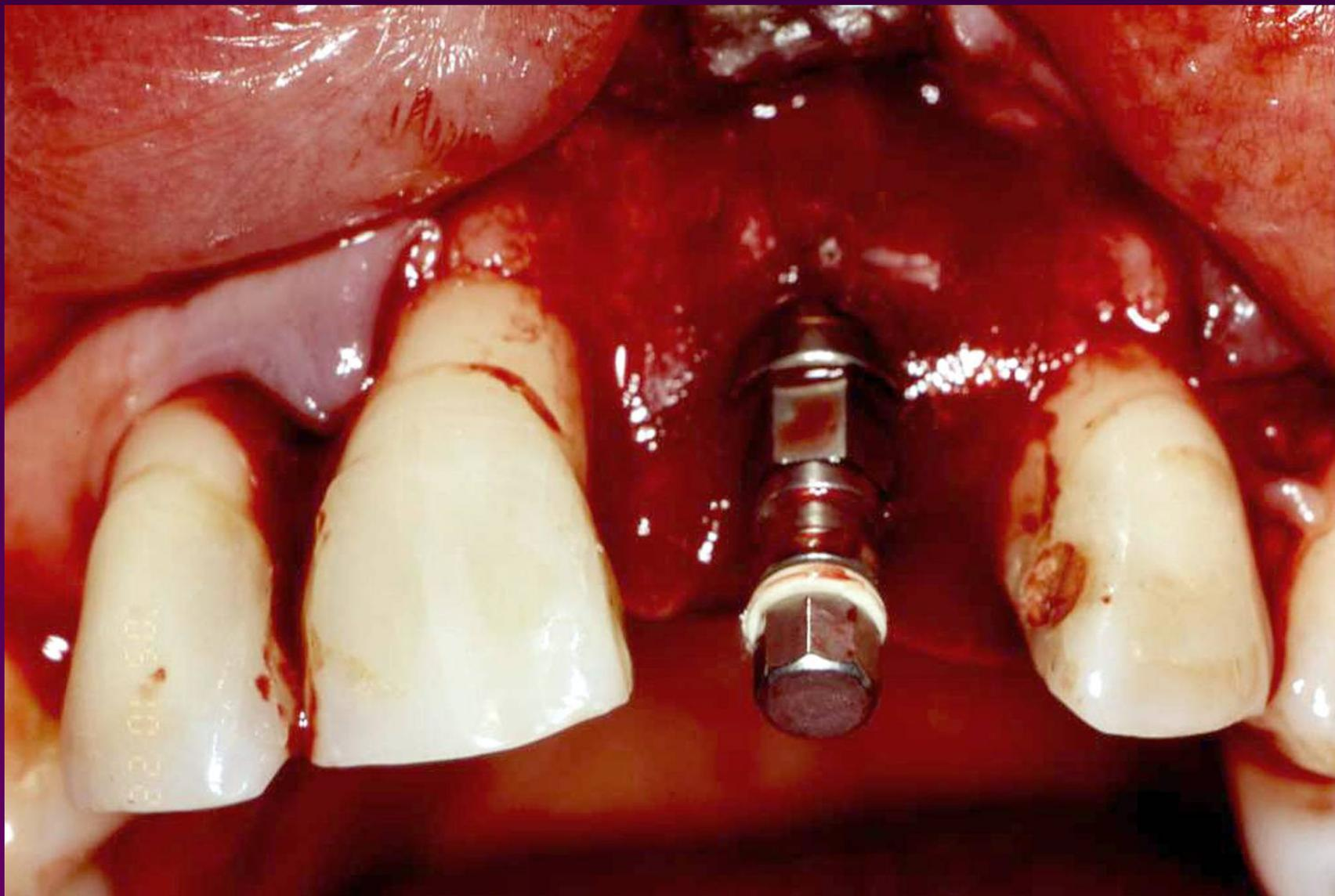

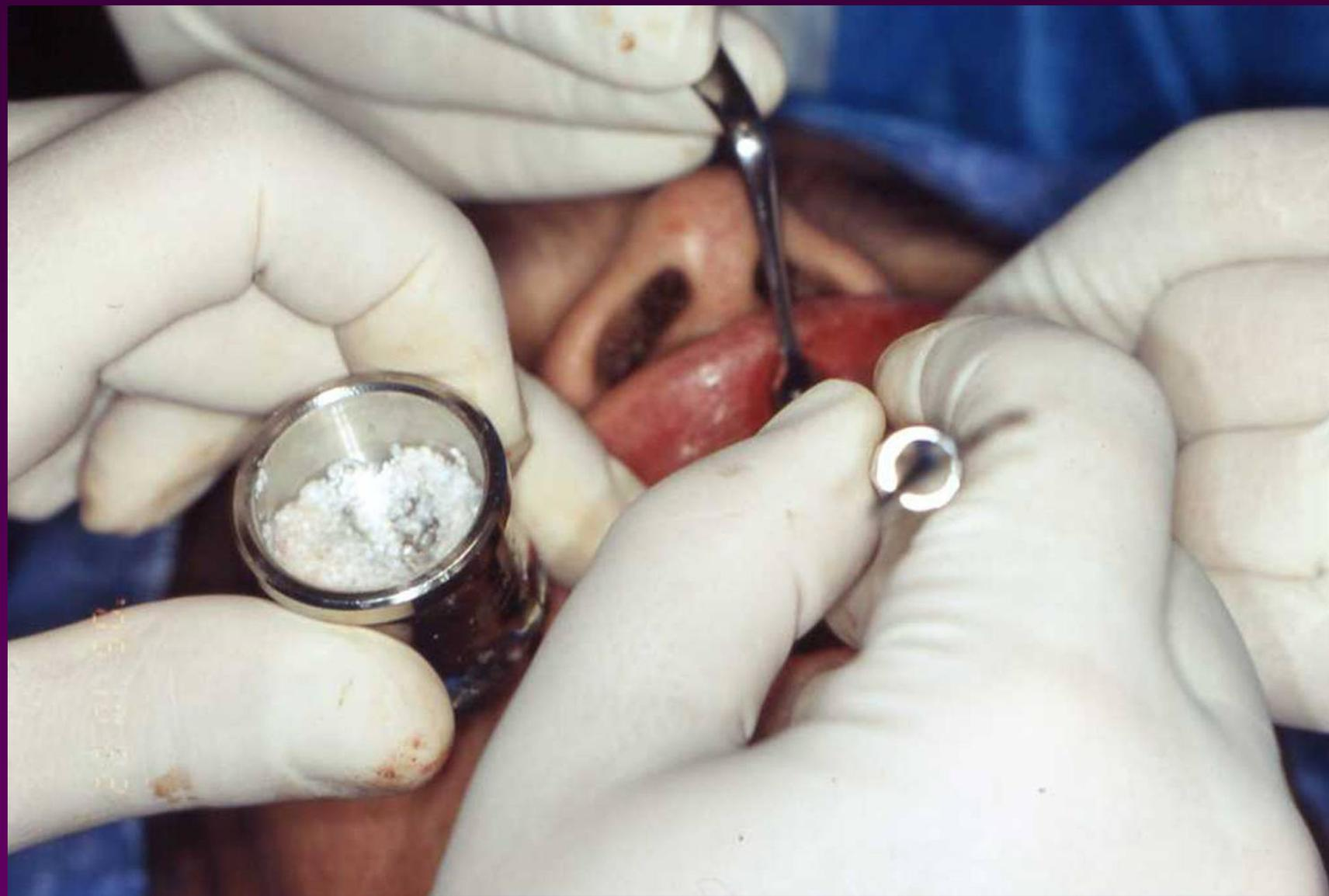

# *Injerto óseo*



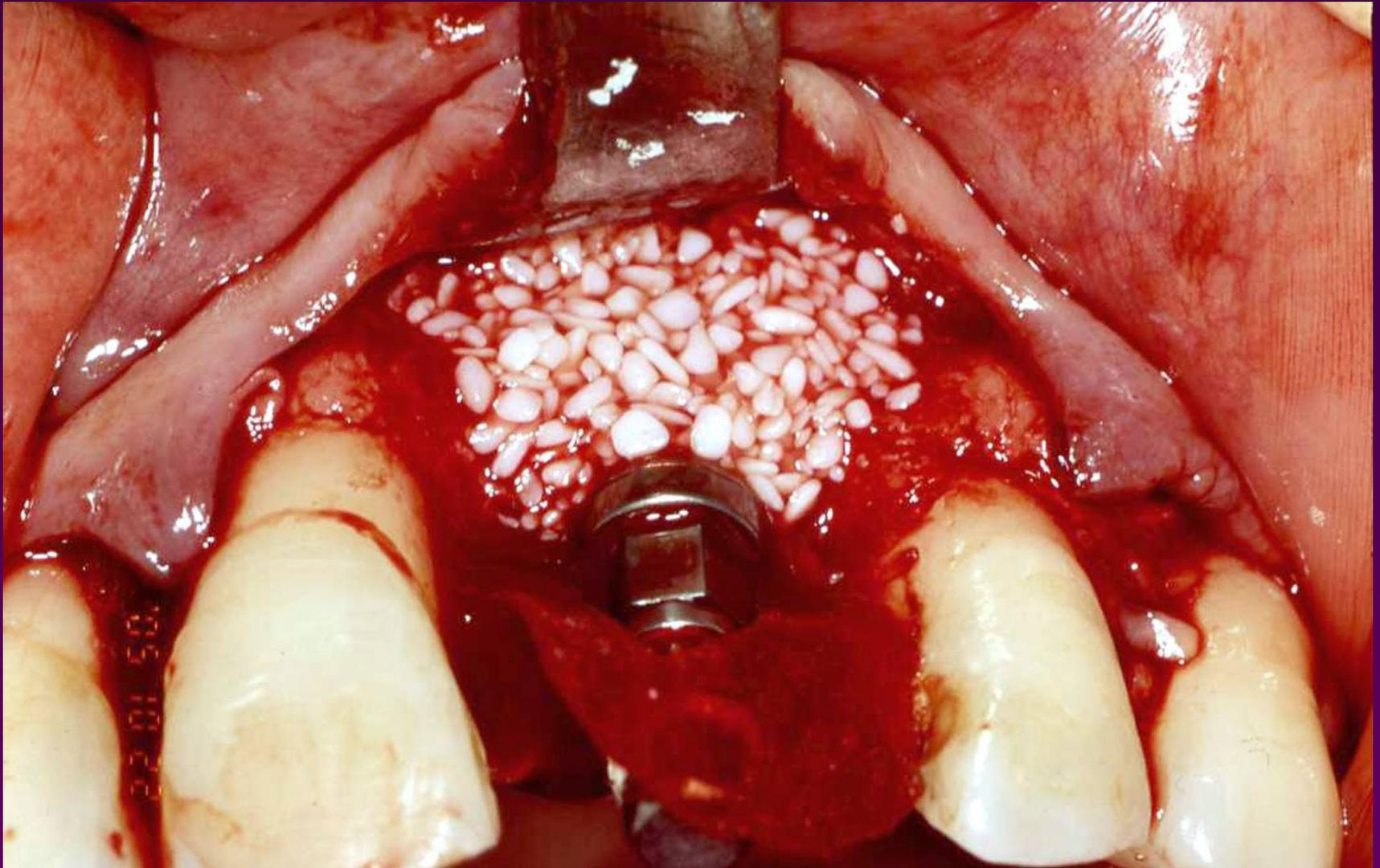

# *Sutura*



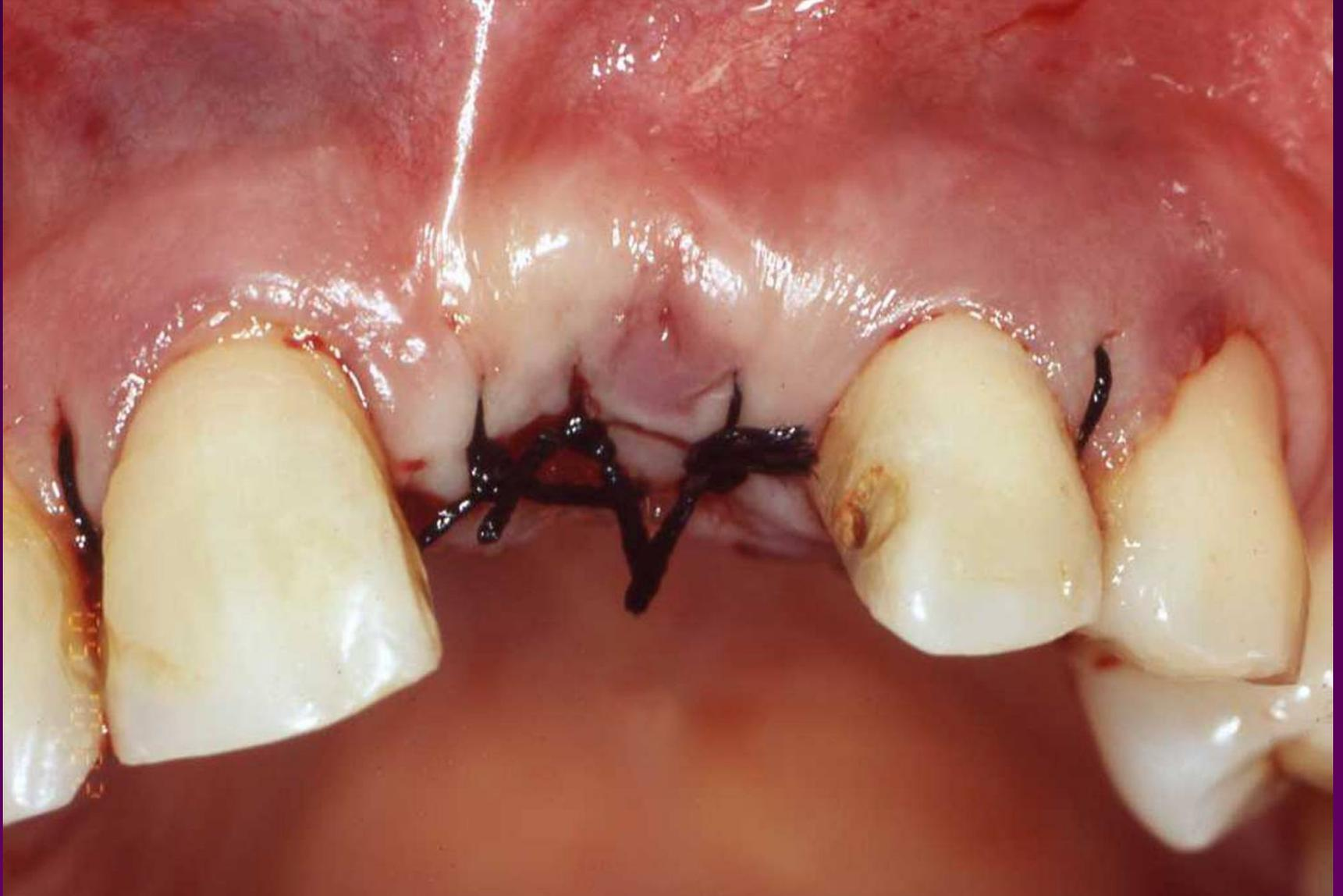

## *Descubierta del Implante*



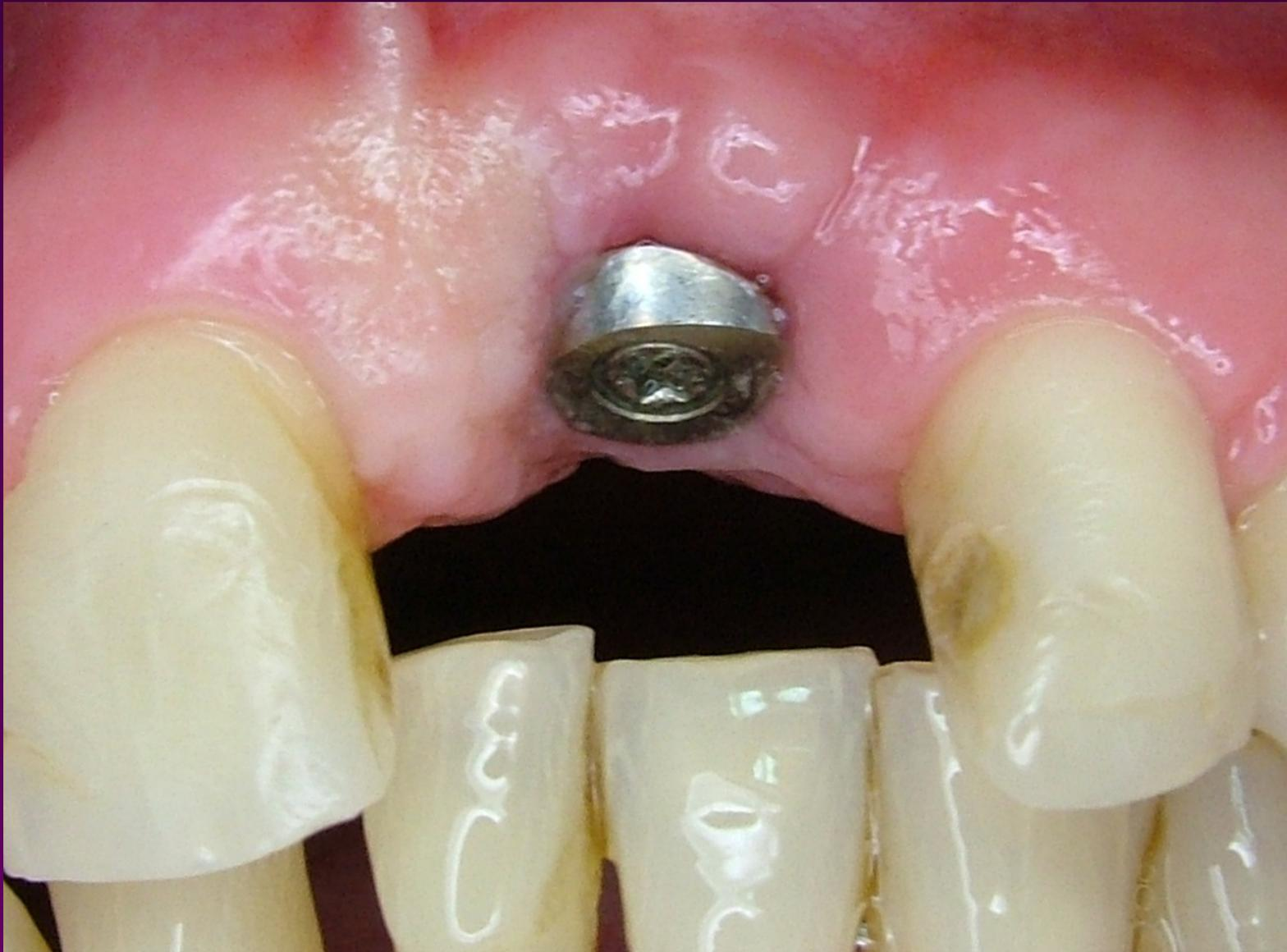

## *RX del Implante*



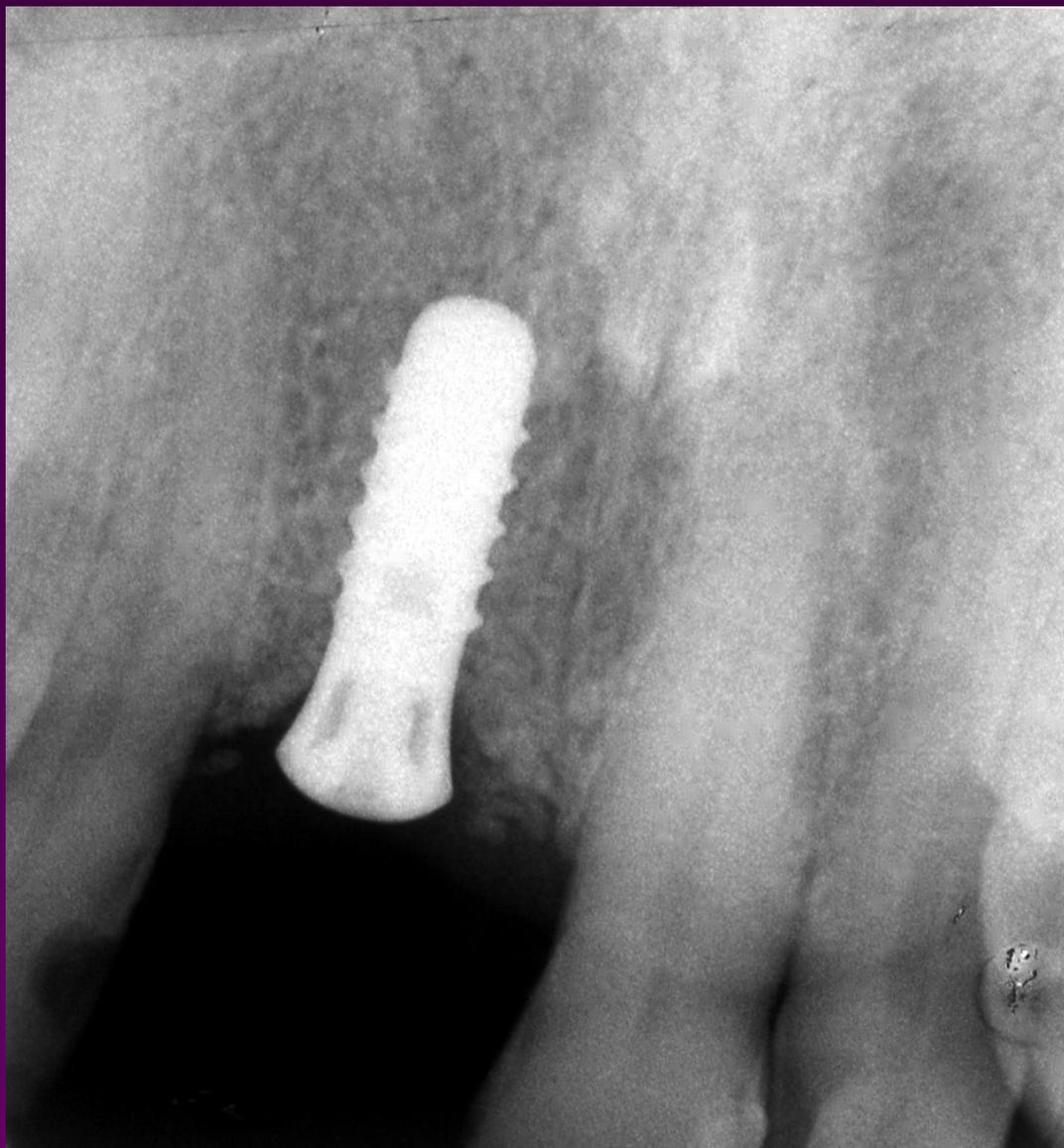

## *Colocación del Pilar y Provisorio*





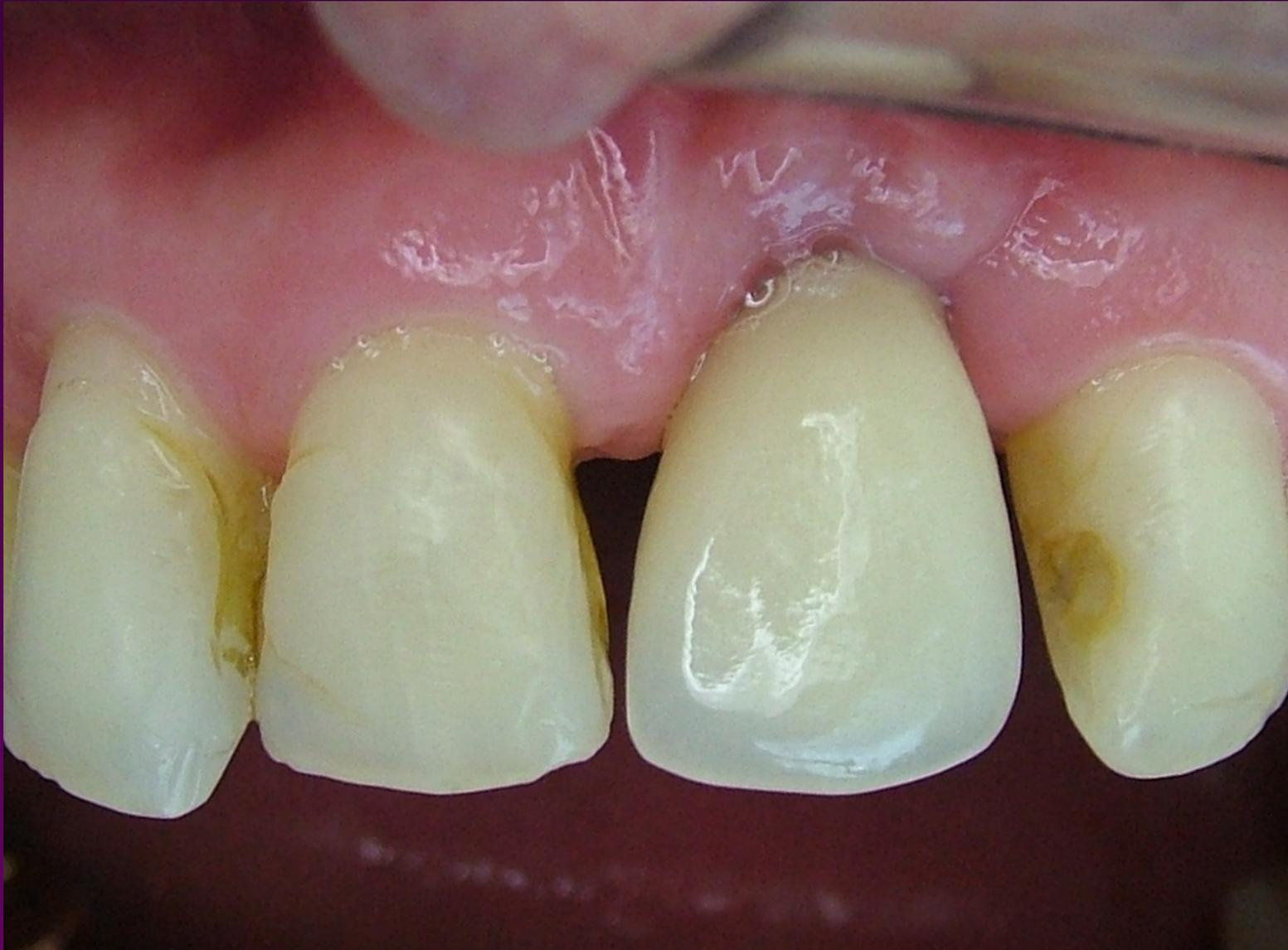

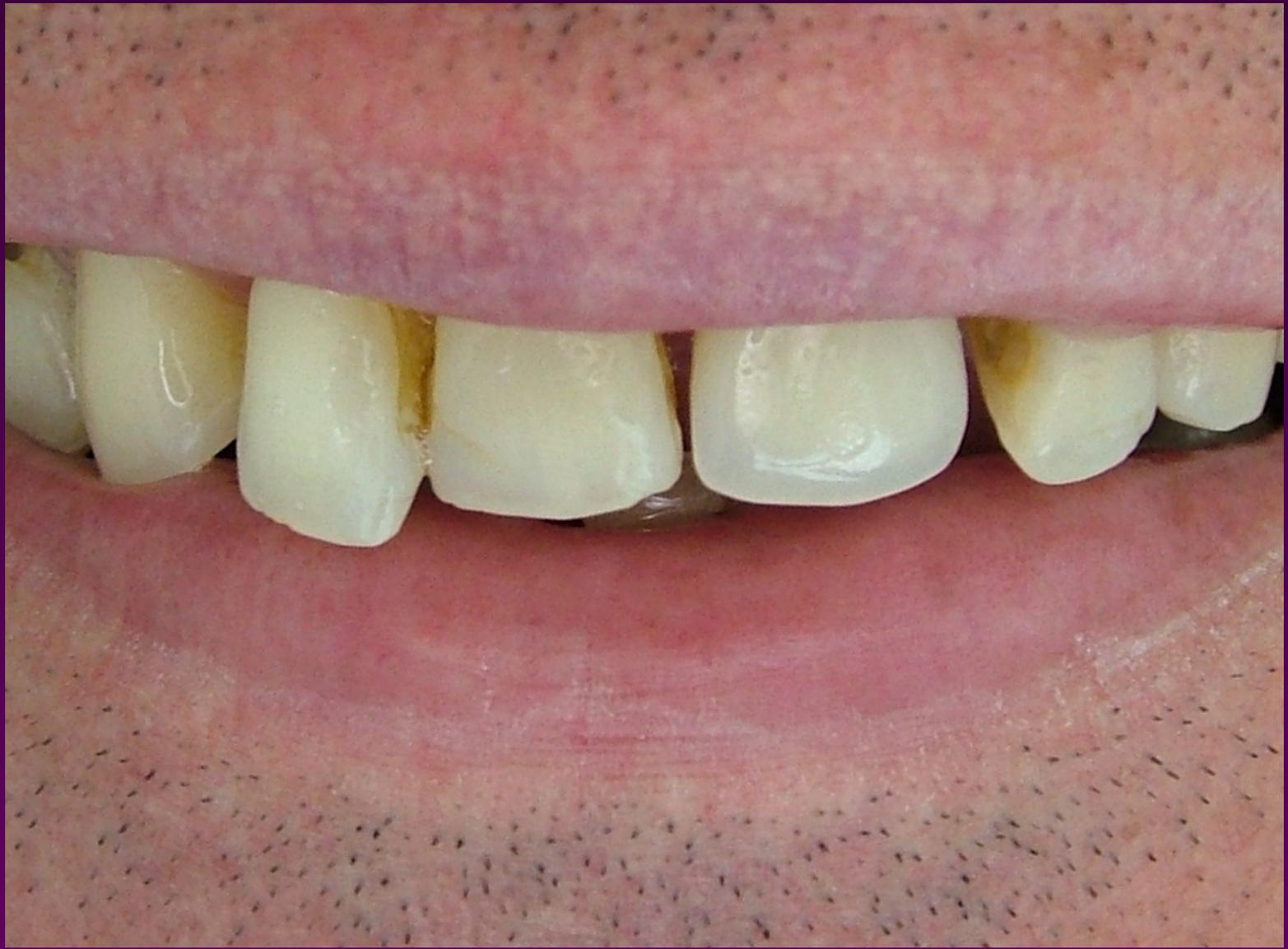

**Mantenimiento**



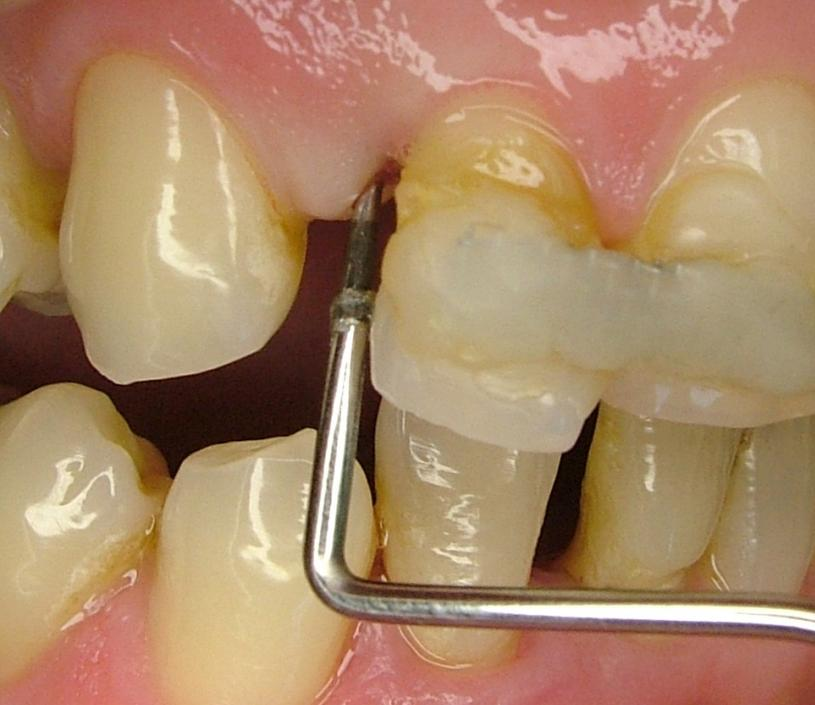

*Pre*



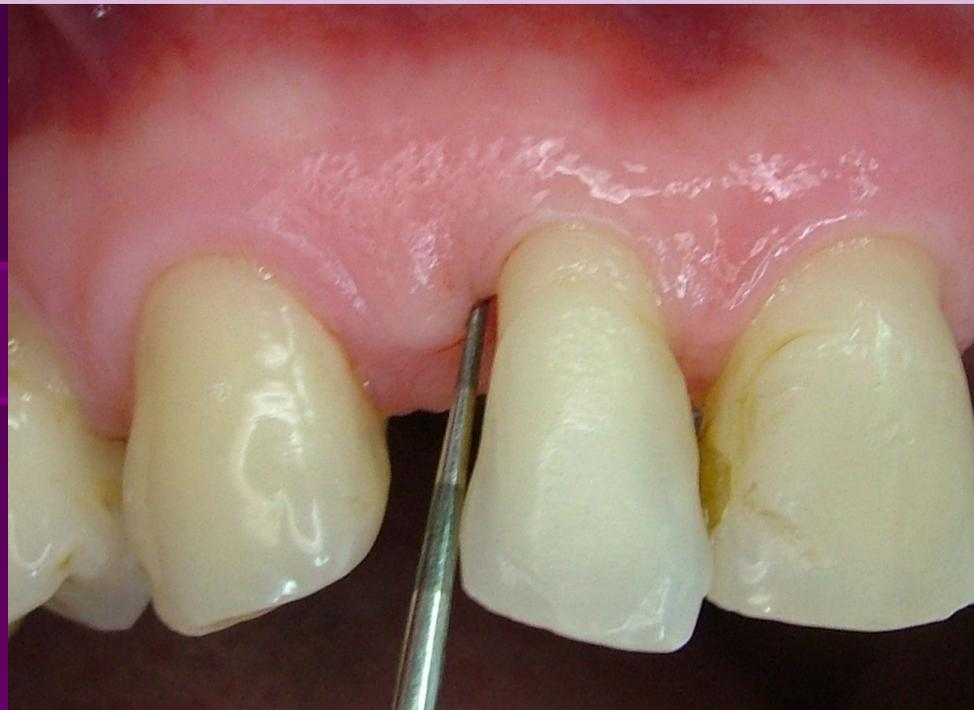

*Post*



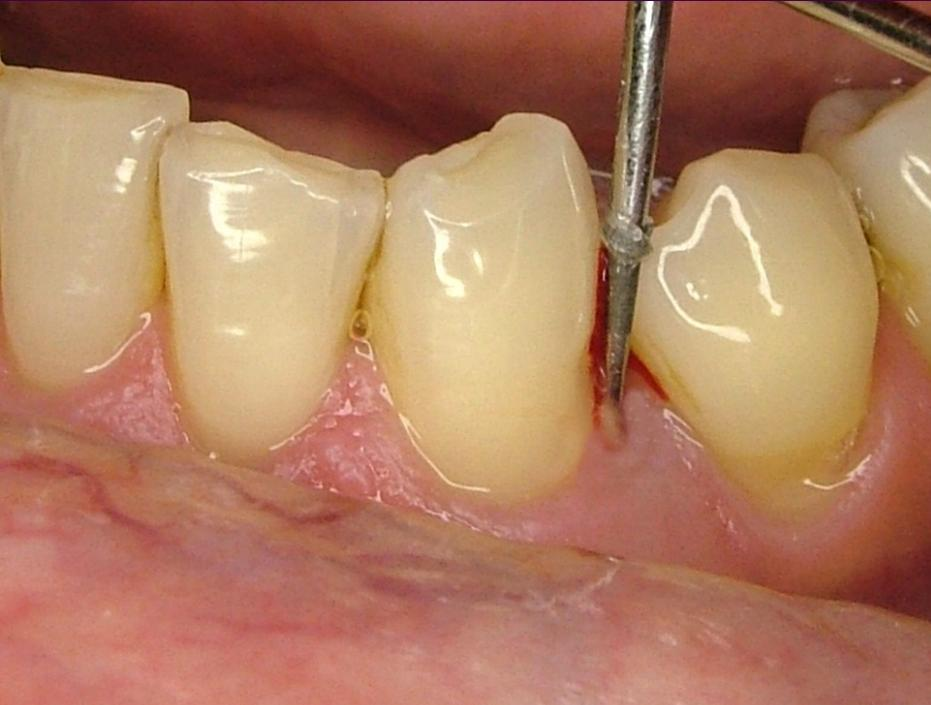

*Pre*



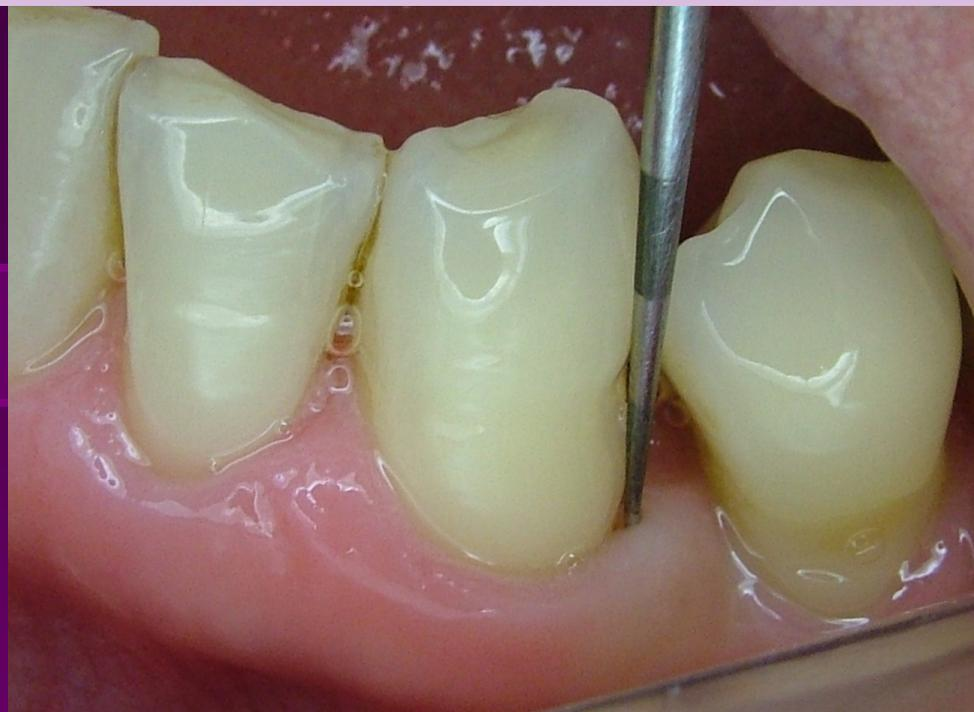

*Post*



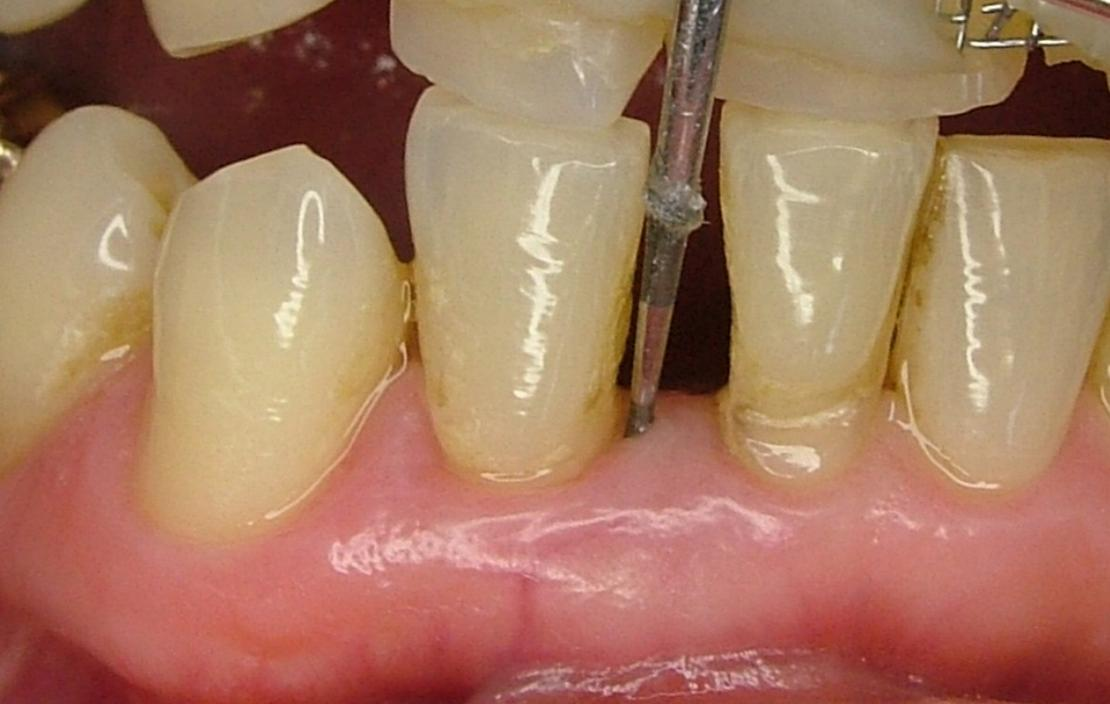

*Pre*



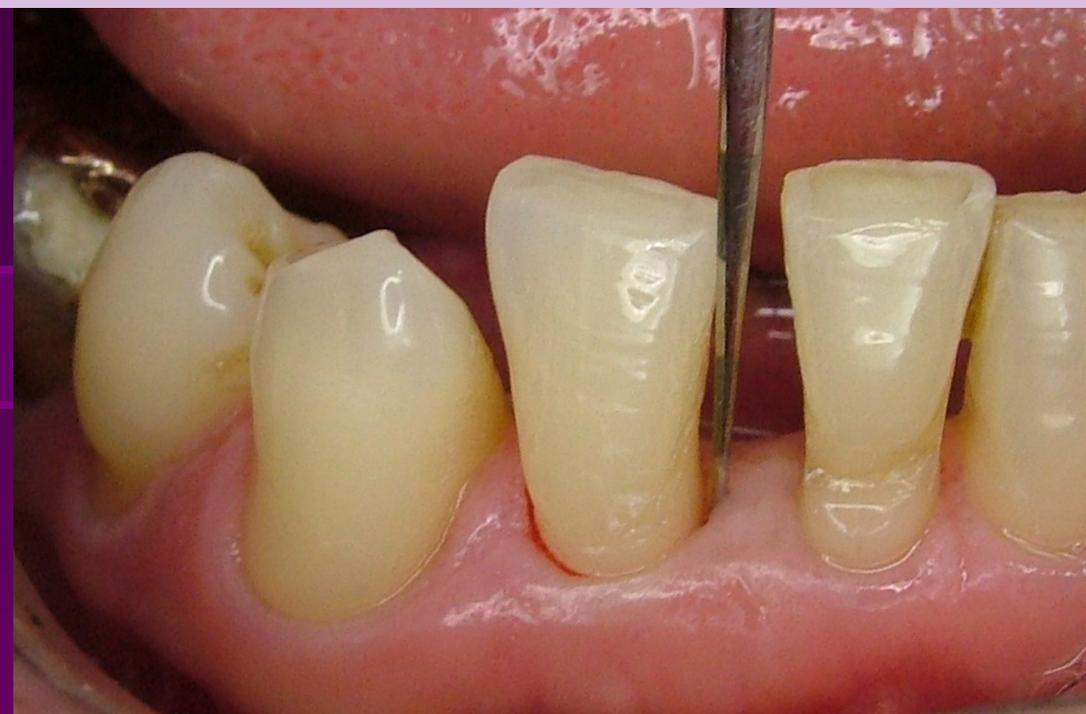

*Post*



**!!! GRACIAS  
por su atención !!!**